

第38回日本腹部放射線学会開催のご挨拶



第38回日本腹部放射線学会 会長 今岡 いずみ

神戸大学大学院医学研究科 放射線医学分野
先進医用画像診断学部門

第38回日本腹部放射線学会を2025年6月27日（金）と28日（土）の両日、兵庫県立淡路国際夢舞台国際会議場にて開催する運びとなりました。伝統ある本会に携わることができますこと、たいへん光栄に存じます。

本学会は前身の腹部放射線研究会の時代より、症例を一つずつ丁寧に分析することにより定評があり、若きもベテランも惹きつけるところです。時代とともに疾患概念は変遷し、機器の進化があり、現場の環境は変わります。それでも、画像所見と病理所見を対比してひもといていくことは、変わらない画像診断学の真髄ではないでしょうか。本年も腹部、骨盤領域の一般演題、エキスパートによる病理コメント、基調講演、セミナーを通して、ご一緒に存分に考え抜いていければ、と思います。

淡路島は国生み神話で、イザナギとイザナミが夫婦になってから最初に産んだ島と伝えられます。日本遺産の一つでもあります。現在では北に明石海峡大橋、南に大鳴門橋で本州および四国と連絡しており、島ならではの特別なリゾート感と利便性が共存します。古代、御食国（みけつくに）と呼ばれた淡路島グルメは健在で、淡路牛、たまねぎ、鯛をはじめとする豊かな食に恵まれています。少し足を伸ばせば洲本温泉、南あわじ温泉郷で日頃の疲れを癒せるでしょう。ぜひ、よく学び、よく遊んで、明日からのよき仕事の一助となりますよう願っております。

本年は第12回アジア腹部放射線学会（会長 村上卓道）との共催です。瀬戸内は古来よりアジアとの重要な海路でした。会場の淡路国際夢舞台は、安藤忠雄氏のデザインによる建築で、淡路島の自然を活かした過ごしやすいところです。アジアとの連携をより一層深め、放射線医学を共に発展させてゆく良い機会であると思います。

多くの皆様のご参加を心よりお待ちしております。

一般社団法人日本腹部放射線学会 役員名簿

《代表理事》 陣崎 雅弘（慶應大）

《副代表理事》 梶 靖（島根大） 吉満 研吾（福岡大）

《理事》：12名

赤羽 正章（国際医療福祉大）	石神 康生（九州大）	伊東 克能（山口大）	木戸 晶（富山大）
小林 聡（金沢大）	新本 弘（防衛医大）	高瀬 圭（東北大）	高橋 哲（高槻病院）
玉田 勉（川崎医大）	藤井 進也（鳥取大）	藤永 康成（信州大）	村上 卓道（神戸大）

《監事》：3名

扇谷 芳光（昭和）	小山 貴（倉敷中央）	松本 充（自治医大とちぎ子ども医大）
-----------	------------	--------------------

《評議員》：78名

【北海道・東北地区】6名

児玉 芳尚（手稲溪仁会）	紺野 義浩（山形大学）	篠原 敦（大館市立総合）	渋谷 剛一（青森県立中央）
津田 雅視（仙台市立病院）	山田 隆之（東北薬科大）		

【関東・甲信越地区】25名

秋田 大宇（慶應大）	市川 珠紀（東海大学）	市川 智章（群馬大）	扇 和之（日本赤十字）
岡田 真広（日本大学）	加村 毅（信楽園病院）	北井 里実（がん研有明）	桑鶴 良平（順天堂大）
五味 達哉（東邦大橋）	近藤 浩史（帝京大）	齋藤 和博（東京医科大）	佐野 勝廣（順天堂大）
曾我 茂義（獨協医大）	竹下 浩二（東京山手メディカル）	田中優美子（がん研有明）	田村 綾子（東京北医療セ）
那須 宏充（千葉大）	原留 弘樹（北里大）	古川 顕（東京都立大）	松枝 清（がん研有明）
松尾 義朋（イーサイトヘルスケア）	本杉宇太郎（甲府共立病院）	森 健作（がん研有明）	吉村 宣彦（新潟大）
渡谷 岳行（国立国際医療研究セ）			

【中部・北陸地区】10名

阿保 斉（富山県立中央）	石垣 聡子（名古屋大）	尾崎 公美（浜松医大）	北尾 梓（金沢大学）
五島 聡（浜松医大）	鈴木耕次郎（愛知医大）	竹内 充（ラジオロネット東海）	野田 佳史（岐阜大）
南 哲弥（金沢医大）	山本 亨（福井県立）		

【近畿地区】20名

磯田 裕義（京都大）	今岡いずみ（神戸大）	大田 信一（滋賀医大）	大西 裕満（大阪大）
狩谷 秀治（関西医大）	河上 聡（京都ProMed）	北島 一宏（兵庫医大）	金 東石（河内総合病院）
杉本 幸司（大山記念病院）	祖父江慶太郎（神戸大）	高濱 潤子（奈良医療セ）	谷川 昇（関西医大）
坪山 尚寛（神戸大）	鶴崎 正勝（関西医大）	中井 豪（大阪医科薬科大）	兵頭 朋子（近畿大）
堀 雅敏（大阪大）	丸上 永晃（奈良医大）	山崎 道夫（公立甲賀）	山本 和宏（大阪医科薬科大）

【中国・四国地区】9名

栗井 和夫（広島大）	佐野村隆行（香川大）	竹内麻由美（徳島大）	中村 優子（広島大）
福倉 良彦（川崎医大）	松崎 健司（徳島文理大）	松田 恵（愛媛大）	山上 卓士（高知大）
吉廻 毅（島根大）			

【九州・沖縄地区】8名

青木 隆敏（産業医大）	浅山 良樹（大分大学）	伊良波裕子（琉球大学）	浪本 智弘（玉名中央病院）
片平 和博（熊本中央病院）	西江 昭弘（琉球大学）	林 秀行（諫早総合）	松本 俊郎（アルメイダ病院）

《名誉会員》：19名

荒木 力（健康科学大）	今井 裕（東海大）	大友 邦（国際医療福祉大）	角谷 眞澄（丸の内病院）
蒲田 敏文（金沢大）	黒田 知純（大阪がん予セ）	後閑 武彦（昭和）	杉村 和朗（神戸大）
竹原 康雄（名古屋大）	富樫かおり（京都大）	中尾 宣夫（兵庫医大）	中村 仁信（彩都友協会）
鳴海 善文（京都橋大）	平松 慶博（立川北口健診館）	松井 修（北陸画像診断支援セ）	南 学（筑波大）
宗近 宏次（総合南東北病院）	森 宣（長門記念病院）	山下 康行（公立玉名中央）	

《労務会員》：7名

木戸長一郎（木戸病院）	隈崎 達夫（さわやか清生）	齋田 幸久（東京医科歯科大学）	竹川 鉦一（総合南東北病院）
田村 正三（川南病院）	山田 龍作（大阪河崎リハ）	吉田 哲雄（県立足柄上）	

（122名敬称略・五十音順）

【一般社団法人日本腹部放射線学会事務局】

代表理事：陣崎 雅弘

事務局：玉木 直美

慶應義塾大学医学部放射線科学教室

〒160-8582 東京都新宿区信濃町35番地

E-mail：jsar@rad.med.keio.ac.jp

TEL：03-5363-3887

一般社団法人設立と正会員としての年会費制について

本会は1990年から「任意団体」として活動して参りましたが、会員数も平成22年には900名を越え、国内外の腹部放射線医学・画像診断学領域において重要な役割を果たしております。

放射線医学の更なる発展の基盤となるよう、平成23年2月7日（月）に名実ともに「一般社団法人 日本腹部放射線研究会」として設立登記し、平成25年6月21日（金）に「一般社団法人 日本腹部放射線学会」となりました。

尚、「一般社団法人」は主に「会費収入」で成り立つ事が条件と定める公正取引委員会での取決めにに基づき、平成23年度より正会員としての「年会費制（8,000円）」を導入し、お支払い手続きのご負担軽減の為、全てクレジットカード決済としております。

【正会員の継続について】

法人年度切替時期になりましたら、正会員としての継続の意思を事前確認させていただきますので、継続される場合は学会ホームページの会員登録頁より「確認・修正」をご選択頂き、年会費のクレジットカード決済のご入力を御願いたします。なお、2018年度よりセキュリティ強化の為、年会費納入の為に入力されたカード情報は、本会で保管しない方針となり、年会費は自動決済されませんのでご注意ください。

【新規に正会員としてご登録頂く場合】

本学会の法人化前（平成23年2月7日以前）に会員登録済みの場合は、学会ホームページの会員登録頁より「確認・修正」をご選択頂き、登録内容を確認・修正してください。この際には年会費のクレジットカード決済のご入力を御願いたします。

・年会費納入期間：日本腹部放射線学会法人年度内（5月1日～翌年4月末日）

但し、学会開催前の5月1日～31日の間に、当年度の「年会費（8,000円）」を納入して頂いた場合は、同年6月に開催されます学術集会の参加費（15,000円）を、年会費納入の特典として減額いたします（正会員：5,000円、但し、初期研修医は免除）。

上記期間内に「年会費」を納入されない場合は、学術集会『参加費（15,000円）』は当日、会場にてお支払いください。

【年会費納入の特典】

- 1) 学会および学会関連学会の情報提供
- 2) 学会ホームページ上の「デジタルアトラス」の閲覧資格取得
- 3) 日本腹部放射線学会バイエル奨励賞の応募資格取得
- 4) 当年度の学会当日参加費の優遇

（学会開催前の5月1日～31日の間に年会費を納入して頂いた場合に限られます）

正会員	5,000円（但し、初期研修医は免除）
非会員	15,000円（但し、初期・後期研修医は5,000円）

「正会員」となることにより、多くの先生方が日常診療や研究活動及び教育の場において幅広くその特典を活用されることを祈願いたします。

一般社団法人日本腹部放射線学会
代表 陣崎 雅弘

開催概要

学会名 第38回日本腹部放射線学会

会 期 2025年6月27日（金）～29日（日）

会 場 兵庫県立淡路夢舞台国際会議場
〒656-2306 兵庫県淡路市夢舞台1番地

会 長 今岡 いすみ
(神戸大学大学院医学研究科 放射線医学分野 先進医用画像診断学部門)

併 催 第12回アジア腹部放射線学会 (ACAR2025)

ご案内

1. 参加登録・参加費

1) 参加登録はすべて、第38回日本腹部放射線学会HPから参加登録システムより各自、ご登録ください。

参加登録期間：2024年10月21日（月）12：00～2025年6月29日（日）

参加登録サイト：<https://www.jsar.jp/38th/participate.html>

※現地、会場での現金による参加登録は行いません。

当日もPCにて参加登録システム（クレジットカード決済）より、参加登録いただくこととなりますので事前に参加登録をお済ませの上、お越しいただくことをお勧めいたします。

2) 参加費は下記の通りです。

現地会場にご参加の場合は参加登録時に配信されます「登録完了メール」をプリントアウトし受付にてご提示ください。参加証（参加証明書付き）をお渡しさせていただきます。

Category	On-site May 16 - Jun. 29, 2025
Physician	JPY35,000
Non-Physician/company	JPY35,000
JSAR member	JPY20,000
Trainee/Graduated Student Allied Health Professionals (Radiologist and Other)	JPY12,000
Medical School Student	JPY5,000
Accompanying Guest	JPY5,000

※領収書については、参加登録完了メールに記載されておりますURLより各自でダウンロードできます。
再発行はできませんので、大切に保管ください。

2. 当日受付

日 時：2025年6月27日（金）8：00～

6月28日（土）7：30～

6月29日（日）7：30～

場 所：兵庫県立淡路夢舞台国際会議場 1F エントランスロビー

※当日も現地にて受付はございますが、現金での対面受付は行わず、すべて、WEBからの参加登録受付となります。当日受付は混み合う可能性もありますので、極力、事前参加登録をお願いいたします。

※当日受付にて事前参加登録時に配信されます「参加登録受付完了メール」をプリントアウトしご提示ください。引き換えに「参加証（参加証明書兼）」をお渡しいたします。

3. 一般演題

【一般口演】

・口演会場は淡路夢舞台国際会議場 Room A（2Fメインホール）、Room B（B1Fイベントホール）です。

1) 座 長

- ・ご担当頂くセッションの終了時間を厳守してください。一般口演の発表時間は以下のとおりとなります。
- ・一般演題 Case report or Case series：9分（発表5分、討論4分（病理コメントを含む））
- ・大会長公募症例：※症例数によって異なりますので、個別にご連絡させていただきます。
- ・一般演題 Preliminary Research：10分（発表7分、討論3分）

2) 発表者

◆「ブレデジタルアトラス」について

発表者全員に学会ホームページ上で発表内容を「ブレデジタルアトラス」形式で事前入力していただき、非公開で「打田賞」事前審査に活用させていただきます。また、学会当日、充実した討論をして頂く為に、病理コメントーターの先生方による症例内容の事前確認をブレデジタルアトラスにて行いますので、入稿の際には詳細な病理像を掲載できるよう予めデータのご準備をお願いいたします。

◆「デジタルアトラス」、学術誌「臨床放射線」掲載について

学会終了後に、掲載希望確認の上、「ブレデジタルアトラス」を「デジタルアトラス」として学会ホームページに掲載いたします。また、選考委員より推薦された演題は日本腹部放射線学会が、学術誌「臨床放射線」への投稿（「ブレデジタルアトラス」＋「英文サマリー」＋「査読」）をサポートいたします。（学術誌「臨床放射線」と「デジタルアトラス」のホームページ併載は二重投稿となりません。）

<タイムスケジュール>

11	12	2025. 1	2	3	4	5	6	7	8	9	10	11	12
演題登録			「ブレデジタルアトラス」入稿			◆ 第38回日本腹部放射線学会		掲載諾否最終確認		「ブレデジタルアトラス」内容修正 （学術誌「臨床放射線」投稿は英文サマリー追加）		「デジタルアトラス」HP掲載	
										「臨床放射線」査読(JSAR査読委員)・著者校正		翌年「臨床放射線」掲載	

※「臨床放射線」掲載予定は金原出版社の最終協議により決定いたします。

<執筆要綱（概略）>

①ブレデジタルアトラス（＝デジタルアトラス）

日本語入力	〔症例報告〕 3,200字以上 8,800字以内 〔原著論文〕 3,200字以上 12,800字以内 ※ 図、表…1点を400字に換算
英語入力	〔Case Report〕 2,000語以内 〔Original Article〕 3,000語以内 ※ 図、表…15点以内

②「臨床放射線」

選考委員により推薦された演題については、「ブレデジタルアトラス」掲載内容を論文の体裁に整えていただき、英文サマリー（演題名、演者名、所属含100ワード以内）を追加後、査読・校正を通して同学術誌へ投稿していただく事ができます。又、英語入力された場合は臨床放射線の投稿規定に準じていただきます。

◆発表時間

- ・一般口演の発表時間は以下のとおりとなります。
時間厳守をお願いいたします。
- ・一般演題 Case report or Case series : 9分 (発表5分、討論4分 (病理コメントを含む))
- ・大会長公募症例 : ※症例数によって異なりますので、個別にご連絡させていただきます。
- ・一般演題 Preliminary Research : 10分 (発表7分、討論3分)

◆発表形式

- ・PCによる発表ですので、データもしくはご自身のPCをご持参ください。
- ・会場に設置されるプロジェクターは1画面となり、解像度は109×768ピクセルです。
- ・当日は演者ご自身で舞台上に設置されてあるキーボード及びマウスにて操作していただきます。
- ・発表終了後、座長の指示の後、病理コメンテーターによるコメント、質疑応答に対応ください。
病理コメンテーターがコメントをする際に、病理写真のスライドを使うことがございますので、最終スライドの後に、発表で使ったものと同じ病理写真のスライドを再掲してください。発表で提示していない病理写真を入れることはできません。

◆PC受付

PC受付(2F メインホール前)にて、発表の30分前までに試写をお済ませください(十分時間に余裕を持ってPC受付を行っていただきますようご協力をお願いいたします)。

- ・PC受付での発表データの修正作業はご遠慮ください。
- ・PC本体をお持ち込みの方はデータ確認終了後、発表会場のPCオペレーター席(会場ステージ向かって左側)までご自身でお持ちください。

◆発表に関する注意事項

- ・講演会場のスクリーンは16:9に対応しているため、16:9でのスライド作成を推奨いたします。
4:3でも投影は可能ですが、画面サイズが小さくなりますことを予めご了承ください。

<データをお持ち込みの方>

- ・発表はWindowsのPowerPointとなります。発表データはUSBフラッシュメモリのメディアにてご持参ください(CD-R、DVD-Rは不可)。
- ・ご発表用アプリケーションは以下のバージョンをご用意いたします。
Windows PowerPoint : 2010~2021,365
※Macintoshで発表データを作成される方は、ご自身のPCをご持参ください。
- ・フォントはOS標準で装備されているものをご使用ください。画面レイアウトの崩れを防ぐには、下記フォントのご使用をお薦めいたします。
推奨フォント/ 日本語の場合 MS ゴシック、MSP ゴシック、MS 明朝、MSP 明朝
推奨フォント/ 英語の場合 Century, Century Gothic, Arial, Arial Black, Times New Roman
上記以外のフォントを使用した場合、文字や段落のずれ、文字化け、文字が表示されない等のトラブルが起こる可能性があります。
- ・動画をご使用の場合は、PowerPointとのリンク状態を保つため、動画ファイルも同じフォルダに保存してください。ファイル形式は、Windows Media Player12(標準コーデック)で動作するファイル形式でご用意ください(推奨: mp4)。
※AVI、及びMOVはCODECによって再生できない場合があります。
動画をご使用の場合は、ご自身のPCをご持参いただくことをお薦めいたします。
- ・音声は使用できません。
- ・発表者ツールは使用できません。発表原稿が必要な方は、あらかじめプリントアウトをお持ちください。
- ・お預かりした発表データは、学会終了後、事務局にて消去いたします。

<PC本体をご持参される方>

- ・PC本体をお持ち込みの方は、PC受付でのデータ確認終了後、発表会場のPCオペレーター席(会場ステージ向かって左側)までご自身でお持ちください。
- ・PCをお持ち込みの場合は、外部ディスプレイ出力が可能であることを必ずご確認ください。
- ・バッテリー切れを防ぐため電源アダプターをご持参ください。再起動することがありますので起動の際のパスワード設定は必ず解除してください。

- ・出力端子がHDMIでないものは、接続アダプターをご持参ください。事務局からの変換アダプターの貸し出しはございません。
- ※ miniHDMI、microHDMI、及び Mini DisplayPort など上記以外の接続はお受けできません。
- ・講演会場のスクリーンは16：9に対応しているため、16：9でのスライド作成を推奨いたします。4：3でも投影は可能ですが、画面サイズが小さくなりますことを予めご了承ください。
- ・この環境で画面のすべてが不具合なく表示されることを、予めご確認ください。
- ・音声は使用できません。
- ・発表者ツールは使用できません。発表原稿が必要な方は、あらかじめプリントアウトをお持ちください。
- ・スクリーンセーバー、ウイルスチェック、並びに省電力設定（Macintoshの場合はホットコーナー）は、あらかじめ解除をお願いいたします。

【ポスター展示】

- ・ポスター展示会場はレセプションホールB＋ホワイエ（2F）です。
ACAR：17：00～17：20
JSAR：17：20～18：00
 - ・ポスター展示については、一般展示、問題提示（クイズ）形式の2種類があります。
各自ご発表の形式とパネルサイズを確認の上、作成するようお願いいたします。
- 1) 座長
- ・1日目の17：20～18：00にポスターディスカッションを行います。
発表4分、質疑2分で進めてください。
- 2) 一般展示発表者
- ・ポスターを掲示するパネルのサイズは下記の通りです。
（11ページのポスター作成見本を参考に作成してください）
パネル上：横116 cm×縦90 cm
パネル下：横116 cm×縦90 cm
 - ・ポスターは、1日目午前11：00までに掲示してください。ポスターを掲示するパネルに演題番号がついていますので、会場に用意されたマジックテープを使用して掲示してください。
 - ・1日目の17：20～18：00にポスターディスカッションを行います。発表者はご自身のポスターの前で待機してください。各セッションの座長の進行に従って、発表4分、質疑2分をお願いいたします。
 - ・2日目の全プログラム終了後は、直ちにポスターの撤去をお願いいたします。終了後18：30過ぎても残っているポスターは処分いたしますので、ご了承ください。
- 3) クイズ展示発表者
- ・ポスターを掲示するパネルの大きさは下記の通りです。
（12ページのポスター作成見本を参考に作成してください）
パネル上（出題）：横116 cm×縦90 cm
パネル下（解答解説）：横116 cm×縦90 cm
 - ・出題部分には患者の年齢、性、簡単な主訴や経過、症例の画像のみを提示するように作成してください。図の説明は検査法のみとし、所見の解説はつけないようお願いいたします。矢印や矢頭はつけていただいても構いません。
 - ・解答解説部分には演題名に続いて、画像の説明、最終診断、症例の解説をお願いいたします。出題部分と重複してお示しいただいても構いません。
 - ・上記の原稿を指定日までに事務局宛に送付してください。解答・解説部分を隠して掲示致します。なお、第1日目の18：00より解答・解説部分を公開いたします。
 - ・クイズ展示に関して座長の設定や口演発表、各自のポスター前での待機（質問への対応）は行いません。
 - ・2日目の全プログラム終了後は、直ちにポスターの撤去をお願い致します。終了後13：30過ぎても残っているポスターは処分いたしますので、ご了承ください。

4. 社員総会（世話人会）

日 時：6月27日（金）12：50～13：20（30分）
場 所：Room A 2F メインホール

5. クイズ企画

クイズ企画の問題が6月27日（金）12：00よりレセプションホールB＋ホワイエ（2F）にて掲示されており、参加受付にてお配りいたします「クイズ企画応募用紙」に記入の上、応募箱に入れてください。皆様、奮って解答ください。

なお、回答は6月27日（金）18：00以降に公開されます。

「クイズ企画応募用紙」より解答を応募された中からクイズ症例優秀者表彰を6月28日（土）12：50～Room A 2F メインホールにて行います。上位の方には、大会長より心ばかりの賞品をご用意しております。皆様、是非ご参加ください。

6. 打田賞受賞講演・表彰

日 時：6月28日（土）12：50～13：40

場 所：Room A（2F メインホール）

7. 基調講演

【基調講演】

共 催：バイエル薬品株式会社

日 時：6月28日（土）14：10～14：55

座 長：村上 卓道（神戸大学大学院医学研究科 内科系講座放射医学分野）

五島 聡（浜松医科大学）

演 者：Cher Heng Tan（Department of Diagnostic Radiology, Tan Tock Seng Hospital, Republic of Singapore, Lee Kong Chian School of Medicine, Nanyang Technological University）

『Trends and Challenges with MRI for HCC Management』

8. 共催セミナー

【ランチョンセミナー1】 Boston Medical Sciences株式会社

日 時：6月27日（金）11：50～12：40

『Boston Medical Sciences セミナーシリーズ：CTCの最前線』

座 長：赤羽 正章（国際医療福祉大学医学部 放射線医学）

演 者：鶴丸 大介（九州大学大学院 医学研究院 臨床放射線科学分野）

『Rewriting the Future of Colorectal Cancer: The Endoscopy & Radiology Revolution』

三宅 基隆（国立がん研究センター）

『CT Colonography: Technological Evolution and Its Role in Improving Colorectal Cancer Outcomes』

【ランチョンセミナー2】 バイエル薬品株式会社

日 時：6月27日（金）11：50～12：40

『腹部造影CTの新しい可能性』

座 長：対馬 義人（群馬大学大学院医学系研究科 放射線診断核医学分野）

演 者：南 哲弥（金沢医科大学放射線医学）

『Advantages of The Multiuse Injection System: MEDRAD® Centargo』

演 者：伊東 克能（山口大学大学院医学系研究科 放射線医学講座）

『MEDRAD® Centargoを用いた低管電圧腹部ダイナミックCT：低ヨード造影と高精細イメージング』

【ランチョンセミナー3】 GEヘルスケアファーマ株式会社

日 時：6月28日（土）11：50～12：40

『泌尿器画像診断』

座 長：陣崎 雅弘（慶應義塾大学医学部 放射線科学（診断））

演 者：中本 篤（大阪大学大学院 医学系研究科放射線統合医学講座放射線医学教室）

『Current topics in urological imaging』

【ランチョンセミナー4】 富士製薬工業株式会社

日 時：6月28日（土）11：50～12：40

『腹部画像診断の最前線』

座 長：石神 康生（九州大学大学院医学研究院 臨床放射線科学分野）

演 者：永山 泰教（熊本大学大学院 生命科学研究所 放射線診断学）

『Technological Evolution in Contrast-Enhanced CT and Its Impact on Pancreatic Lesion Diagnosis』

佐野 勝廣（順天堂大学大学院医学研究科 放射線診断学）

『MR Fingerprinting of the Liver: Principles and Clinical Applications』

【ランチョンセミナー5】 キヤノンメディカルシステムズ株式会社

日 時：6月29日（日）11：55～12：45

『腹部画像診断を進化させるAI技術と高精細化』

座 長：玉田 勉（川崎医科大学 放射線診断学教室）

演 者：大田 英揮（東北大学病院メディカルITセンター）

『Abdominal MRI with Latest Technology: Current Status and Future Perspectives』

五島 聡（浜松医科大学 放射線医学教室）

『Initial experience of Aquilion ONE / INSIGHT Edition. Outstanding image quality and its clinical significance.』

【ティータイムセミナー1】 GEヘルスケアジャパン株式会社

日 時：6月27日（金）16：00～16：50

『未来を映す技術：最先端腹部画像診断の臨床応用』

座 長：村上 卓道（神戸大学大学院 医学研究科 内科系講座放射線医学分野）

演 者：井上 大（金沢大学大学院 医薬保健学総合研究科 内科系医学領域 放射線科学）

『The Utility of GSI (Gemstone Spectral Imaging) in Early Detection of Pancreatic Cancer』

吉満 研吾（福岡大学医学部 放射線医学教室）

『Frontiers in Liver MRI: Advancements Enabled by Deep Learning-Based Reconstruction Technologies』

【ティータイムセミナー2】 ブラッコ・ジャパン株式会社

日 時：6月27日（金）16：00～16：50

『Optimizing contrast enhancement in hepatic dynamic CT: Toward more personalized imaging protocols』

座 長：小林 聡（金沢大学大学院 医薬保健学総合研究科 放射線科学）

演 者：中村 優子（広島大学大学院 医系科学研究科 放射線診断学研究室）

【ティータイムセミナー3】 株式会社フィリップス・ジャパン

日 時：6月28日（土）15：10～16：00

『肝と膵を究める：診断の精度と確信を高めるMRIの最前線』

座 長：西江 昭弘（琉球大学）

演 者：小坂 一斗（金沢大学）

『Advances in Liver MRI: Deep Dive into Dynamic contrast-enhanced imaging, T2, and Diffusion-weighted images』

片平 和博（熊本中央病院 放射線診断科）

『To achieve early diagnosis of early-stage pancreatic cancer: Maximizing the use of fundamental diagnostic perspectives and advanced imaging techniques.』

【ティータイムセミナー4】 Guerbet Asia Pacific Ltd

日 時：6月28日（土）15：10～16：00

『New Horizon for Clinical Radiology:How to leverage AI and MRI』

座 長：Shu-Huei Shen（Taipei Veterans General Hospital, Taipei, Chinese Taipei）

演 者：Jaeseung SHIN（Samsung Medical Center, Sungkyunkwan University School of Medicine）
『Implementing Large Language Models in a Clinical Study』

木戸 晶（富山大学附属病院 放射線診断科）

『MR Imaging of Endometriosis: Then, Now, and What's Next』

【モーニングセミナー1】 株式会社根本杏林堂

日 時：6月28日（土）9：40～10：30

『Clinical Impact of Slope Injection Technique in Multiphasic Contrast-Enhanced CT of Liver and Pancreas: Clinical Practice Really Changes』

座 長：村上 卓道（神戸大学大学院 医学研究科 内科系講座放射線医学分野）

演 者：市川 智章（群馬大学大学院 医学系研究科 放射線診断核医学講座）

【モーニングセミナー2】 AIRS Medical Japan G.K

日 時：6月28日（土）9：40～10：30

『Breakthrough in both speed and quality of MRI Body Imaging based on AI technology』

座 長：祖父江慶太郎（神戸大学医学部附属病院 放射線診断・IVR科）

演 者：Boryeong Jeong（Severance Hospital, Yonsei University College of Medicine）

『Vendor-Neutral Deep Learning Reconstruction for Accelerated T2-Weighted Liver MRI: Reduced Scan Time and Enhanced Image Quality』

上野 嘉子（神戸大学医学部附属病院）

『SwiftMR for Abdominal MRI: Vendor-Neutral DLR Technology with Clinical Utility in Prostate Imaging』

9. 企業展示

日 時：6月27日（金）～6月29日（日）

会 場：ロビー（B1F）

10. Congress Reception

日 時：6月27日（金）18：20～

場 所：グラウンドニッコー淡路「ステラ」（1F）

一般展示 ポスターの見本 (A4用紙に印刷してポスターを組んだ場合)

A4用紙を使った場合、上の欄には最大3列×4行、下の欄には最大3列×3行、計21枚のA4用紙を横置きで貼り付けることができます。

[illegible]

この部分は見にくいので、掲示しないようにしてください。

クイズポスターの見本 (A4用紙に印刷してポスターを組んだ場合)

A4用紙を使った場合、上の問題欄には3列×4行、下の解答・解説欄には最大3列×3行、計21枚のA4用紙を横置きで貼り付けることができます。

演題番号は事務局で準備します。		使用しません		135mm
図に番号をふっておくと解説の際に便利です(論文のように)				60mm
症例の主訴・簡単な経過(診断名は伏せる) この線を境に、問題欄は上部パネルに、解答・解説欄は下部パネルに掲示します。	症例 姓：下田、心臓病、嘔吐、冷汗 日本国出身の中年女性 1月30日にてんかん発作(右側顔面攣縮、1月27日発作)を主訴、月に数回発作、顔面、嘔吐、冷汗、下血を訴え、入院。1994年、脳CT、MRIで脳出血不顕著。11月に脳MRI、脳CT、MRIで脳出血不顕著。11月に脳MRI、脳CT、MRIで脳出血不顕著。 図3. MPV-CTP 	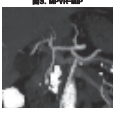 (例) 脳出血部CT (1例目、脳出血部) 	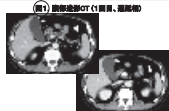 図2. 上腹部CT (2例目)  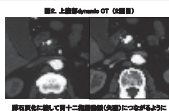 図3. 上腹部CT (2例目)  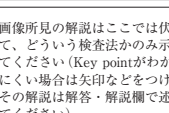 図3. 上腹部CT (2例目) 	 画像所見の解説はここでは伏せて、どういう検査法かのみ示してください(Key pointがわかりにくい場合は矢印などをつけ、その解説は解答・解説欄で述べてください) Key imageは繰り返し提示していただいてもかまいません。
	図4. 脳出血部 	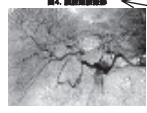 図5. 上腹部CT (2例目) 	 図6. 上腹部CT (2例目) 	
	 図7. 上腹部CT (2例目) 	 図8. 上腹部CT (2例目) 	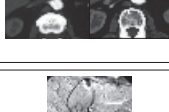 図9. 上腹部CT (2例目) 	

この部分を隠にくいので、掲示しません。	最終診断 Hemorrhagic Pancreatic cancer (Q.1) case 図10. 上腹部CT (2例目) 	 最終診断 Hemorrhagic Pancreatic cancer (Q.1) case 図11. 上腹部CT (2例目) 	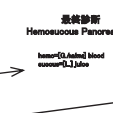 最終診断 Hemorrhagic Pancreatic cancer (Q.1) case 図12. 上腹部CT (2例目) 	 初日の17:30までは、ここから下の部分を縦900mm×横1160mmの紙で隠します。
この部分を隠にくいので、掲示しません。	最終診断 Hemorrhagic Pancreatic cancer (Q.1) case 図13. 上腹部CT (2例目) 	 最終診断 Hemorrhagic Pancreatic cancer (Q.1) case 図14. 上腹部CT (2例目) 	 最終診断 Hemorrhagic Pancreatic cancer (Q.1) case 図15. 上腹部CT (2例目) 	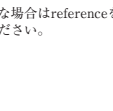 初日の17:30までは、ここから下の部分を縦900mm×横1160mmの紙で隠します。
この部分を隠にくいので、掲示しません。	最終診断 Hemorrhagic Pancreatic cancer (Q.1) case 図16. 上腹部CT (2例目) 	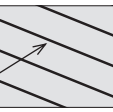 最終診断 Hemorrhagic Pancreatic cancer (Q.1) case 図17. 上腹部CT (2例目) 	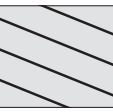 最終診断 Hemorrhagic Pancreatic cancer (Q.1) case 図18. 上腹部CT (2例目) 	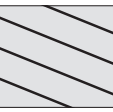 初日の17:30までは、ここから下の部分を縦900mm×横1160mmの紙で隠します。
この部分を隠にくいので、掲示しません。	最終診断 Hemorrhagic Pancreatic cancer (Q.1) case 図19. 上腹部CT (2例目) 	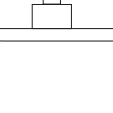 最終診断 Hemorrhagic Pancreatic cancer (Q.1) case 図20. 上腹部CT (2例目) 	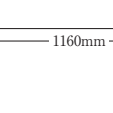 最終診断 Hemorrhagic Pancreatic cancer (Q.1) case 図21. 上腹部CT (2例目) 	 初日の17:30までは、ここから下の部分を縦900mm×横1160mmの紙で隠します。

会場案内図



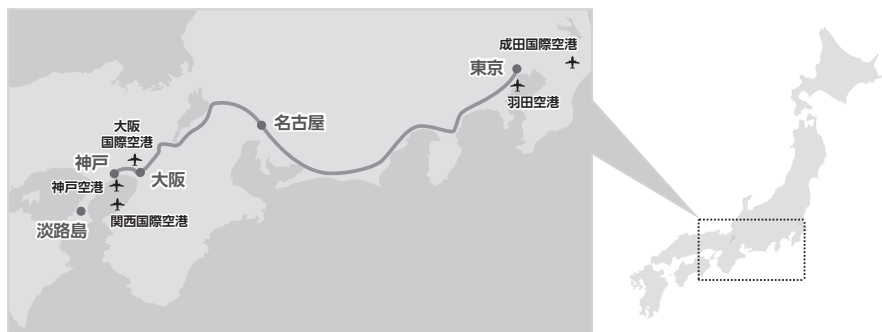

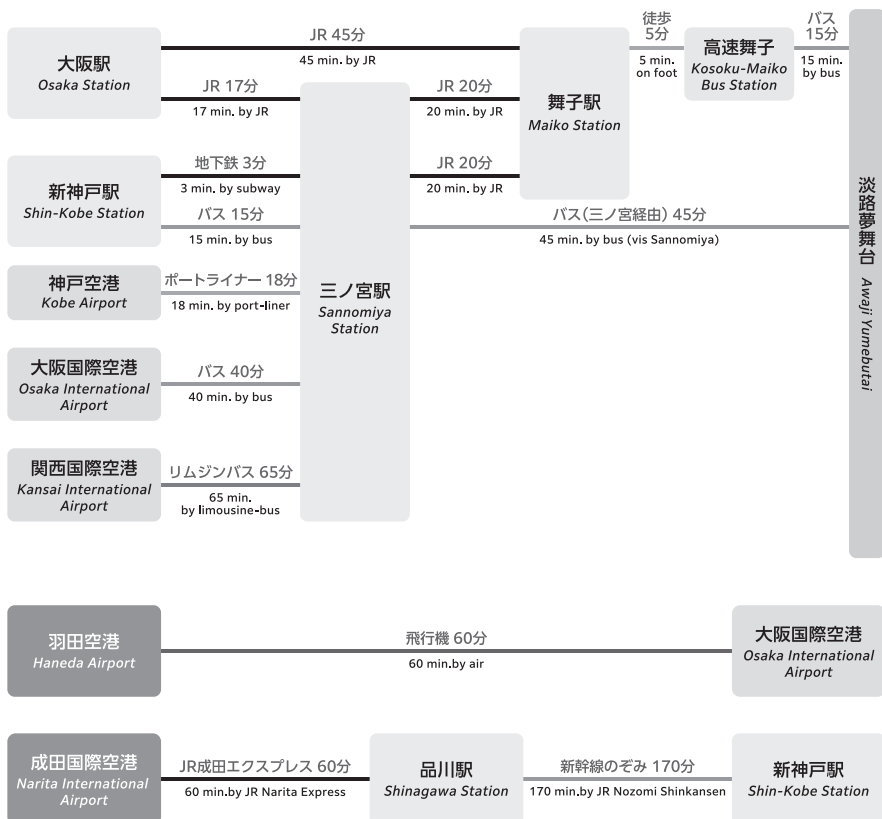

● Bus Information



会場フロア図

兵庫県立淡路夢舞台国際会議場

B1F



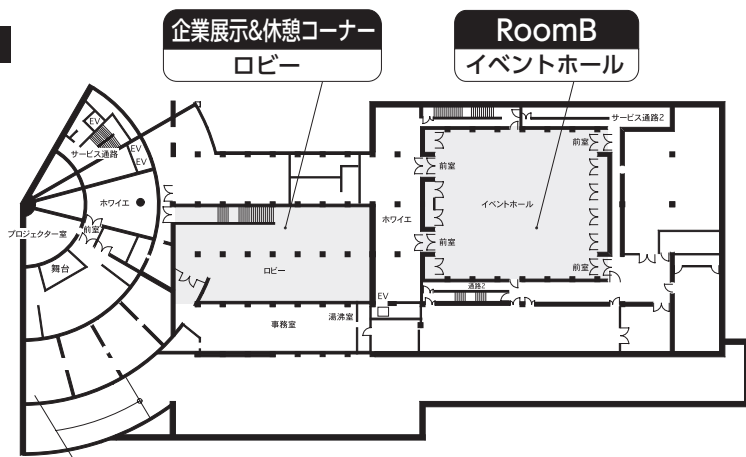

1F





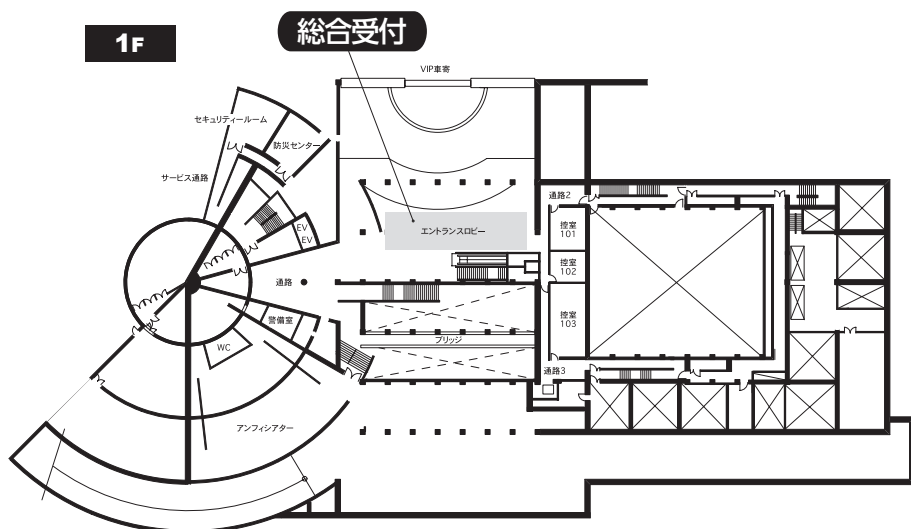

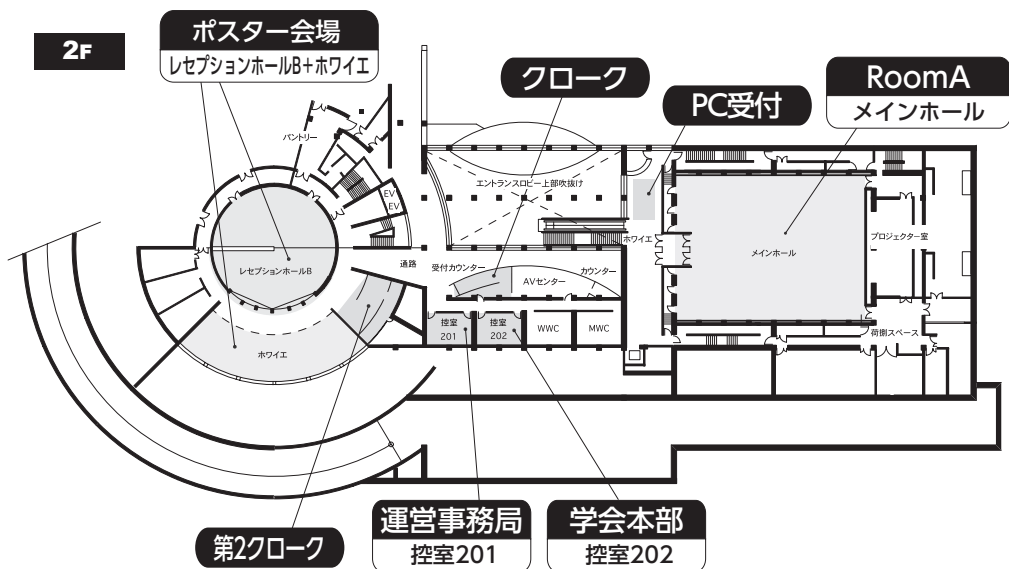

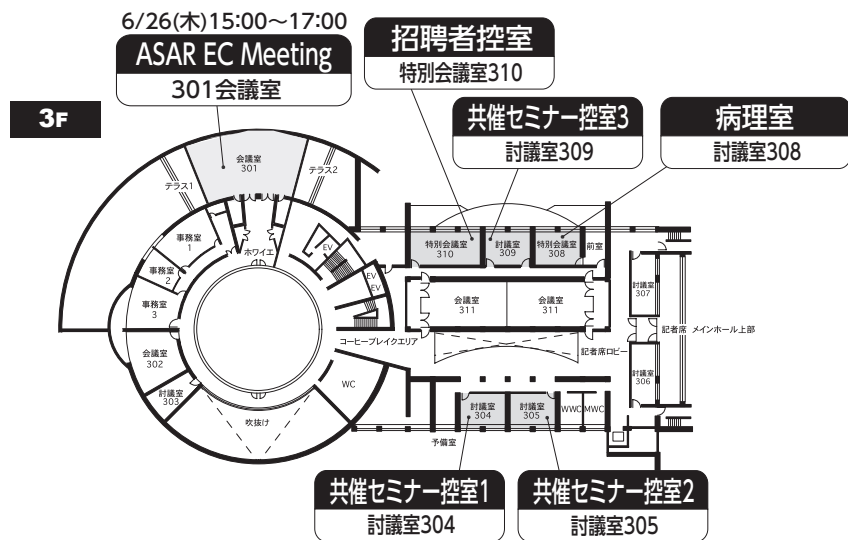

B1F

兵庫県立淡路夢舞台国際会議場
ロビー



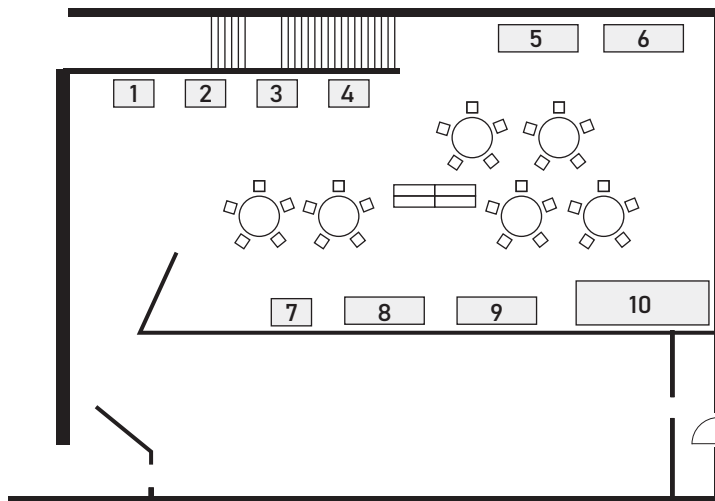

No.	出展社一覧
1	富士フイルムメディカル株式会社
2	株式会社島津製作所
3	コニカミノルタジャパン株式会社
4	キャノンメディカルシステムズ株式会社
5	富士製薬工業株式会社
6	GEヘルスケア・ジャパン株式会社
7	Guerbet Asia Pacific Ltd.
8	シーメンスヘルスケア株式会社
9	株式会社フィリップス・ジャパン
10	Boston Medical Sciences 株式会社

ポスター配置図

レセプションホールB



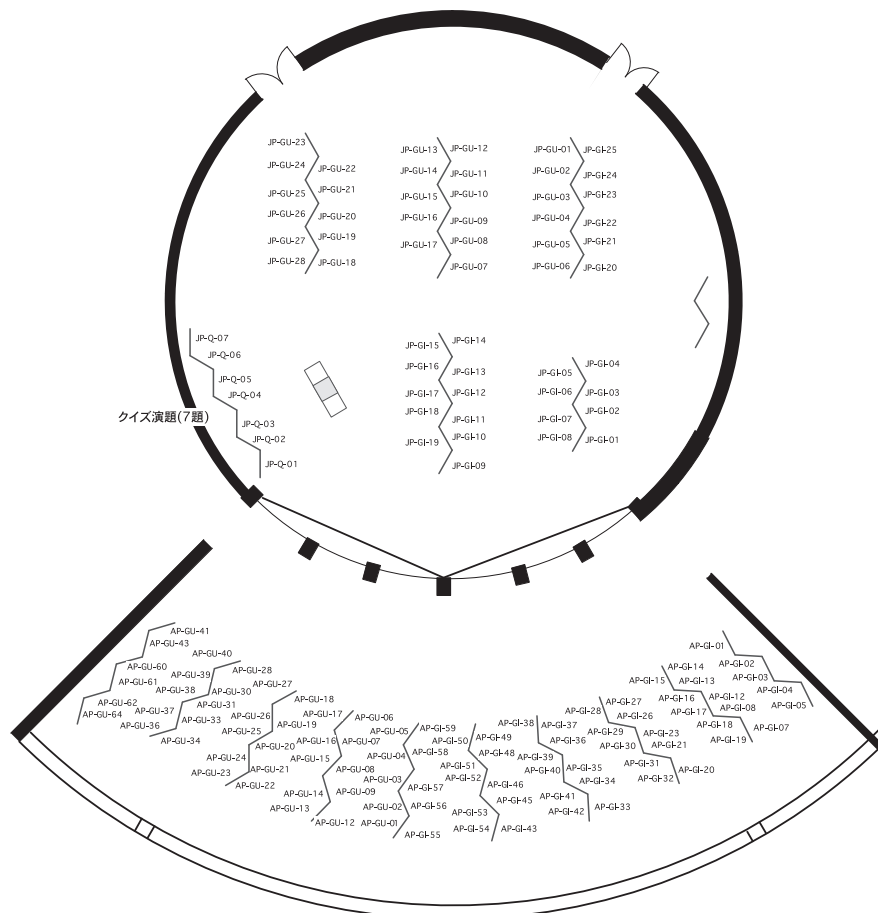

レセプションホールBホワイエ

38JSAR Poster (レセプションホールB)

JP-GI-01～JP-GI-04	肝臓1
JP-GI-05～JP-GI-08	肝臓2
JP-GI-09～JP-GI-14	胆・膵
JP-GI-15～JP-GI-19	脾・後腹膜
JP-GI-20～JP-GI-25	消化管・腸間膜・腹腔
JP-GU-01～JP-GU-06	腎・副腎・後腹膜
JP-GU-07～JP-GU-12	膀胱・前立腺・精巢
JP-GU-13～JP-GU-17	子宮
JP-GU-18～JP-GU-22	子宮・卵巣卵管1
JP-GU-23～JP-GU-28	子宮・卵巣卵管2
JP-Q-01～JP-Q-07	クイズ

ACAR2025 Poster (レセプションホールBホワイエ)

AP-GI-01～AP-GI-05	Emergency and IR
AP-GI-07～AP-GI-29	Gastrointestinal tracts
AP-GI-30～AP-GI-46	Liver
AP-GI-48～AP-GI-51	Mesentery and peritoneum
AP-GI-52～AP-GI-59	Pancreas and Spleen
AP-GU-01～AP-GU-04	Adrenal and retroperitoneum
AP-GU-05～AP-GU-09	Female reproductive system
AP-GU-12～AP-GU-30	Kidney, ureter and bladder
AP-GU-31～AP-GU-40	Prostate and Testis
AP-GU-41～AP-GU-43	Female reproductive system
AP-GI-60～AP-GI-64	Others

日本腹部放射線学会からのお知らせ

イベントのご案内

フットサル大会

日 時：2025年6月27日（金） 19：30～22：00
※ 19：00に学会会場隣の「グランドニッコー淡路」に集合
会 場：垂水スポーツガーデン|ミズノ
※雨天決行。スパイクは使用不可です。
できればシャツを青白（チーム分けのため）持参いただけると助かります！
移動手段：【往路】学会シャトルバスにて移動
※ 19：00に学会会場隣の「グランドニッコー淡路」に集合
【復路】各自移動
参 加 費：無料（現地までの移動費用は参加者の各自負担）
募集人員：制限なし

テニス大会

日 時：2025年6月27日（金） 19：30～22：00
※ 19：00に学会会場隣の「グランドニッコー淡路」に集合
会 場：垂水スポーツガーデン|ミズノ
※雨天決行。
移動手段：【往路】学会シャトルバスにて移動
※ 19：00に学会会場隣の「グランドニッコー淡路」に集合
【復路】各自移動
参 加 費：無料（現地までの移動費用は参加者の各自負担）
募集人員：制限なし

申込方法

メールアドレス（jsar@rad.med.keio.ac.jp）に下記の情報を記載しお送りください。

詳細はお申し込み頂いた方に改めてご案内させていただきます。

- ・ご参加のイベント名（フットサルかテニス）
- ・参加者のお名前、ご所属
- ・連絡先（メールアドレス）
- ・団体でご参加の場合は、代表者のお名前、ご所属、連絡先、人数（個人の場合は不要）

プログラム・日程表

6月27日(金)

	RoomA メインホール (2F)	RoomB イベントホール (B1F)	Poster レセプションホールB(2F)
8:00	8:00-9:00 Registration		
9:00	9:00-10:00 Scientific Session 1 JSAR-GU 子宮・卵巣	9:00-10:00 Scientific Session 2 JSAR-GI 消化管	
10:00	10:10-10:40 Opening Ceremony		
11:00	10:40-11:40 Honorary Lecture 1 (ACAR-ESGAR)		
12:00	11:50-12:40 Luncheon Seminar 1 共催：Boston Medical Sciences 株式会社 	 11:50-12:40 Luncheon Seminar 2 共催：パイエル薬品株式会社 	

13:00	12:50-13:20 JSAR 社員総会	12:50-13:20 Scientific Session 3 ACAR-GI Emergency and IR	
14:00	13:30-14:30 Special Lecture 1 共催：シーメンスヘルスケア株式会社	13:30-14:30 Scientific Session 4 ACAR-GI	
15:00	14:40-15:30 JSAR-SAR Session 1	14:40-15:50 Scientific Session 5 JSAR-GU (大会長公募)	
16:00	15:30-15:50 ASAR General Assembly		
16:00	16:00-16:50 Tea Time Seminar 1 共催：GEヘルスケアジャパン株式会社 	 16:00-16:50 Tea Time Seminar 2 共催：ブラッコ・ジャパン株式会社 	

17:00			17:00-18:00 Poster Session
18:00			
19:00	18:20- Congress Reception (グランドニッコー淡路 1F 大宴会場「ステラ」)		



Breakfast



Lunch box



Snack

6月28日(土)

	RoomA メインホール (2F)	RoomB イベントホール (B1F)	Poster レセプションホールB(2F)
8:00	7:30-8:30 Registration		
9:00	8:30-9:30 ACAR Lecture 1 Kidney imaging	8:30-9:30 Scientific Session 6 JSAR-GI 肝	
10:00	9:40-10:30 Morning Seminar 1 共催：株式会社根本杏林堂 	 9:40-10:30 Morning Seminar 2 共催：AIRS Medical Japan G.K 	

11:00	10:40-11:40 JSAR-SAR Session 2 【日本専門医機構 認定放射線科領域講習会】	10:40-11:40 Scientific Session 7 JSAR-GU 泌尿器	
12:00	11:50-12:40 Luncheon Seminar 3 共催：GE ヘルスケアファーマ株式会社 	 11:50-12:40 Luncheon Seminar 4 共催：富士製薬工業株式会社 	

13:00	12:50-13:40 打田賞受賞講演・表彰	12:50-13:50 ACAR Lecture 2 Liver imaging	13:20-13:30 ACAR2026 告知 13:30-13:40 クイズ症例優秀者表彰
14:00	13:40-14:00 JSAR 総会		
	14:10-14:55 Special Lecture 2 (基調講演) 共催：バイエル薬品株式会社		
15:00	15:10-16:00 Tea Time Seminar 3 共催：株式会社フィリップス・ジャパン 	 15:10-16:00 Tea Time Seminar 4 共催：Guerbet Asia Pacific Ltd 	

16:00	16:05-17:05 Scientific Session 8 ACAR-GI	16:05-17:05 Scientific Session 9 ACAR-GU	
17:00	17:10-18:10 Scientific Session 10 JSAR Preliminary Research	17:10-18:10 (WEB) Honorary Lecture 2 (ACAR-ESUR)	
18:00			
19:00			



Breakfast



Lunch box



Snack

6月29日(日)

	RoomA メインホール (2F)	RoomB イベントホール (B1F)	Poster レセプションホールB(2F)
8:00	7:30-8:30 Registration		
9:00	8:30-9:30 ACAR Lecture 3 Obstetrics and Gynecology imaging	8:30-10:30 ASAR(APIWG)-ESUR Collaboration Session Getting Practical with PI-RADS: Learning from Real-World Prostate MRI Case	
10:00	9:40-10:40 Scientific Session 11 JSAR-GI 胆膵		
11:00	10:45-11:45 Scientific Session 12 ACAR-GI		
12:00	11:55-12:45 Luncheon Seminar 5 共催：キャノンメディカルシステムズ株式会社 	 10:40-11:45 Scientific Session 13 ACAR-GU	
13:00	12:45- Closing Remarks		
14:00			
15:00			
16:00			
17:00			
18:00			
19:00			



Breakfast



Lunch box



Snack

9:00～10:00

Scientific Session 1【JSAR-GU】 子宮・卵巣卵管（6題）

RoomA

座 長 齋田 司（筑波大学 医学医療系 放射線診断・IVR学）
病理コメンテーター 伊藤 寛朗（京都大学医学部附属病院 病理診断科）

JO-GU
-01

虫垂杯細胞腺癌の卵巣転移の2例

渡邊 裕陽¹、森阪 裕之¹、深澤 宏子²、菟 礼²、大石 直輝³、大西 洋¹
山梨大学医学部 放射線医学講座¹、山梨赤十字病院 産婦人科²、
山梨大学医学部 人体病理学講座³

JO-GU
-02

卵巣中腎様腺癌（mesonephric-like adenocarcinoma）の2例

瀬古 卓也¹、加藤 博基¹、早崎 容²、古井 辰郎²、磯部 真倫²、松尾 政之¹
岐阜大学 放射線科¹、岐阜大学 産婦人科²

JO-GU
-03

子宮炎症性筋線維芽細胞性腫瘍の一例

田中優美子¹、井上 典仁^{2,3}、外岡 暁子^{2,3}、根津 幸穂⁴、金尾 祐之⁴
がん研究会 有明病院 画像診断部¹、がん研究会 有明病院 病理部²、
がん研究会 がん研究所 病理部³、がん研究会 有明病院 婦人科⁴

JO-GU
-04

子宮体癌の筋層浸潤との鑑別を要した子宮魚鱗癌の一例

藤井 樹矢¹、鈴木 晃子²、伊藤 栄作³、村上 祥¹、田中真優子¹、田浦 新一¹
市立青梅総合医療センター 放射線科¹、市立青梅総合医療センター 産婦人科²、
市立青梅総合医療センター 病理診断科³

JO-GU
-05

子宮筋腫への子宮頸癌浸潤を認めた一例

上原 千咲²、田代 祐基²、村瀬 悠也²、佐伯 美帆²、可地 真南²、橋本 東児²、
堀 祐郎²、上田 康雄³
昭和大学病院 放射線科¹、昭和大学藤が丘病院 放射線科²、
昭和大学藤が丘病院 臨床病理診断科³

JO-GU
-06

腔内に向かって乳頭状発育を呈した粘液産生を伴うHPV関連子宮頸部腺癌の一例

野田 敏行¹、有藺 茂樹¹、番 義仁¹、若月 開¹、大西龍太郎¹、岡 祥次郎¹、
廣井 崇¹、野口峻二郎¹、山本 有香¹、田川 弘¹、光野 重芝¹、菅 剛¹、
山根登茂彦¹、石蔵 礼一¹、馬場 航平²、山川惇之介³、原 重雄³、樋本 祐紀⁴、
安藤久美子¹
神戸市立医療センター中央市民病院 放射線診断科¹、
神戸市立医療センター中央市民病院 産婦人科²、
神戸市立医療センター中央市民病院 病理診断科³、京都大学医学部附属病院 放射線診断科⁴

口演 6月27日(金)

10:10～10:40

Opening Ceremony

RoomA

11:50～12:40

ランチョンセミナー 1

RoomA

『Boston Medical Sciences セミナーシリーズ：CTCの最前線』

共催：Boston Medical Sciences 株式会社

座長：赤羽 正章（国際医療福祉大学医学部 放射線医学）

LS-1-1 『Rewriting the Future of Colorectal Cancer: The Endoscopy & Radiology Revolution』

演者：鶴丸 大介（九州大学大学院 医学研究院 臨床放射線科学分野）

LS-1-2 『CT Colonography: Technological Evolution and Its Role in Improving Colorectal Cancer Outcomes』

演者：三宅 基隆（国立がん研究センター）

12:50～13:20

JSAR社員総会

RoomA

14:40～15:30

JSAR-SAR Session 1

RoomA

Moderator：Masahiro Jinzaki（Keio University School of Medicine, Japan）

JS-1 『Society of Abdominal Radiology Education and Collaborative Activities』

Presenter：Amy Hara（Abdominal Imaging/Radiology, Mayo Clinic Arizona, United States of America）

JS-2 『MR GU Cases for Aces』

Presenter：Christine Cooky Menias（Abdominal Radiology, Mayo Clinic School of Medicine, United States of America）

16:00～16:50

ティータイムセミナー 1

RoomA

『未来を映す技術：最先端腹部画像診断の臨床応用』

共催：GEヘルスケアジャパン株式会社

座長：村上 卓道（神戸大学大学院 医学研究科 内科系講座放射線医学分野）

TS-1-1 『The Utility of GSI (Gemstone Spectral Imaging) in Early Detection of Pancreatic Cancer』

演者：井上 大（金沢大学大学院 医薬保健学総合研究科 内科系医学領域 放射線科学）

TS-1-2 『Frontiers in Liver MRI: Advancements Enabled by Deep Learning-Based Reconstruction Technologies』

演者：吉満 研吾（福岡大学医学部 放射線医学教室）

9:00～10:00

Scientific Session 2【JSAR-GI】 消化管・腸間膜・腹腔（6題）

RoomB

座 長 藤永 康成（信州大学医学部画像医学教室）

病理コメンテーター 上原慶一郎（神戸大学医学部附属病院 病理診断科）

JO-GI
-01

小腸原発悪性黒色腫の1例 - MRIと病理所見の対比 -

益岡 壮太¹、松木 充¹、坂口 美織²、田畑 憲一²、河田 浩敏²、森 壱¹
自治医科大学附属病院 画像診断科¹、自治医科大学附属病院 病理診断部²

JO-GI
-02

肛門周囲マラコプラキアの1例

畑野 颯佑¹、中井 雄大¹、五ノ井 渉¹、齊藤日向子²、尾松 淳²、近藤 篤史³、阿部 修¹

東京大学医学部附属病院 放射線科¹、東京大学医学部附属病院 皮膚科²、
東京大学医学部附属病院 病理部³

JO-GI
-03

IMHMHVが疑われた腸管壊死の一例

山岡 由季¹、市川 泰崇¹、福井ひかり¹、堂前 謙介¹、長谷川大輔¹、藤森 将志¹、
永田 幹紀¹、林 昭伸²、佐久間 肇¹

三重大学医学部附属病院 放射線科¹、三重大学医学部附属病院 病理部²

JO-GI
-04

腸重積を2カ所で呈した消化管マントル細胞リンパ腫の1例

大澤 加奈¹、森村 文雄¹、江戸 博美¹、杉浦 弘明¹、須山 陽介¹、岡崎 路子¹、
及川 功²、山寺 勝人²、山田晋太郎³、梶山 翼³、清住 哲郎³、栗原 歩⁴、
宮居 弘輔⁴、緒方 衝⁴、新本 弘¹

防衛医科大学校 放射線医学講座¹、防衛医科大学校 外科学講座²、防衛医科大学校 病院救急部³、
防衛医科大学校 病院検査部⁴

JO-GI
-05

多発節外病変を呈し特徴的経過を観察し得たアザチオプリン関連リンパ増殖性疾患の一例

鈴木 皓佳^{1,2}、佐野 勝廣¹、田嶋 強¹、大宮 慶恵¹、稲野 資明³、白根 脩一³、
浜埜 康晴³、林 大久生⁴、鈴木 通真²、村上 康二¹、桑鶴 良平¹、青木 茂樹¹、
順天堂大学医学部附属順天堂医院 放射線科¹、順天堂大学医学部附属浦安病院 放射線科²、
順天堂大学医学部附属順天堂医院 血液内科³、順天堂大学医学部附属順天堂医院 病理診断科⁴

JO-GI
-06

回腸腸間膜に生じたmalignant gastrointestinal neuroectodermal tumor, MGNETの1例

染矢 祐子¹、桑原 遼¹、高橋 滉平¹、濱中 訓生¹、大堂さやか¹、黒田 昌志¹、
伊藤 剛¹、森吉 久毅²、笠原 誓子¹、
国立病院機構京都医療センター 放射線診断科¹、国立病院機構京都医療センター 病理診断科²

11:50～12:40

ランチョンセミナー2

RoomB

『腹部造影CTの新しい可能性』

共催：バイエル薬品株式会社

座長：対馬 義人（群馬大学大学院医学系研究科 放射線診断核医学分野）

LS-2-1 『Advantages of The Multiuse Injection System: MEDRAD® Centargo』

演者：南 哲弥（金沢医科大学放射線医学）

LS-2-2 『MEDRAD® Centargoを用いた低管電圧腹部ダイナミックCT：低ヨード造影と高精細イメージング』

演者：伊東 克能（山口大学大学院医学系研究科 放射線医学講座）

14:40～15:50

Scientific Session 5 [JSAR-GU] 大会長公募症例：乳癌からの子宮転移（7題）

RoomB

座長 今岡いすみ（神戸大学大学院医学研究科 放射線医学分野）

田中優美子（がん研究会有明病院）

病理コメンテーター 伊藤 寛朗（京都大学医学部附属病院 病理診断科）

JO-GU
-07

乳癌術後に子宮転移をきたした2症例

中井 豪¹、山田 隆司²、松谷 裕貴¹、大村 尚子¹、戸田 壮¹、山本 和宏¹、
大須賀慶悟¹、
大阪医科薬科大学 放射線診断科¹、大阪医科薬科大学 病理学教室²

JO-GU
-08

乳癌からの子宮転移の3例

神吉 昭彦¹、八十川和哉¹、佐藤 佑樹¹、山本 亮¹、福倉 良彦²、玉田 勉¹、
川崎医科大学 放射線診断学教室¹、川崎医科大学 機能代謝画像診断学教室²

JO-GU
-09

術後10年を経て子宮に転移再発した乳腺浸潤性小葉癌の1例

五十川潤樹¹、高畑 暁子¹、笹倉 康熙¹、戸山保千代¹、菌部 優大²、森田 翠³、古株 哲也⁴、山田 恵¹

京都府立医科大学 放射線診断治療学¹、京都府立医科大学 病理診断科²、
京都府立医科大学 内分泌・乳腺外科³、京都府立医科大学 産婦人科⁴

JO-GU
-10

乳腺粘液癌子宮転移の1例

染矢 祐子¹、桑原 遼¹、高橋 滉平¹、濱中 訓生¹、大堂さやか¹、黒田 昌志¹、伊藤 剛¹、森吉 弘毅²、笠原 誓子¹

国立病院機構京都医療センター 放射線診断科¹、国立病院機構京都医療センター 病理診断科²

JO-GU
-11

乳癌子宮内膜転移の2例

古川 太志^{1,2}、影山 咲子¹、石橋ますみ³、多田 寛⁴、高瀬 圭^{1,5}

東北大学病院 放射線診断科¹、石巻赤十字病院 放射線診断科²、東北大学病院 婦人科³、
東北大学大学院医学系研究科 外科病態学講座 乳腺・内分泌外科学分野⁴、
東北大学大学院医学系研究科 放射線診断学分野⁵

JO-GU
-12

浸潤性乳管癌のびまん性子宮転移

齋田 司¹、渋木 紗季^{2,4}、星合 壮大¹、石黒 聡尚¹、酒井 正史¹、天野 太史¹、吉田 美貴²、松岡 亮太³、中島 崇仁¹

筑波大学医学医療系 放射線診断・IVR学¹、筑波大学附属病院 放射線診断・IVR科²、
筑波大学医学医療系 診断病理学³、筑波メディカルセンター病院 放射線科⁴

JO-GU
-13

浸潤性乳管癌の子宮転移の1例

周藤 壮人¹、加藤 博基¹、松尾 政之¹、酒々井夏子²、宮崎 龍彦²、早崎 容³、古井 辰郎³

岐阜大学 放射線科¹、岐阜大学 病理診断科²、岐阜大学 産婦人科³

16:00～16:50

ティータイムセミナー2

RoomB

共催：ブラッコ・ジャパン株式会社

座長：小林 聡（金沢大学大学院医薬保健学総合研究科 放射線科学）

TS-2-1 『Optimizing contrast enhancement in hepatic dynamic CT:
Toward more personalized imaging protocols』

演者：中村 優子（広島大学大学院 医系科学研究科 放射線診断学研究室）

9:40～10:30

モーニングセミナー 1

RoomA

共催：株式会社根本杏林堂

座長：村上 卓道 (神戸大学大学院 医学研究科 内科系講座放射線医学分野)

MS-1-1 『Clinical Impact of Slope Injection Technique in Multiphasic Contrast-Enhanced CT of Liver and Pancreas: Clinical Practice Really Changes』

演者：市川 智章 (群馬大学大学院 医学系研究科 放射線診断核医学講座)

10:40～11:40

JSAR-SAR Session 2
(日本専門医機構認定放射線科領域講習会)

RoomA

Moderator：Kengo Yoshimitsu (Fukuoka University, Faculty of Medicine, Japan)

JS-3 『Unusual and Challenging Bowel Cases at Mayo Clinic』

Presenter：Amy Hara (Abdominal Imaging / Radiology, Mayo Clinic Arizona, United States of America)

JS-4 『Abdominal Infections in the Cancer Patient』

Presenter：Christine Cooky Menias (Abdominal Radiology, Mayo Clinic School of Medicine, United States of America)

11:50～12:40

ランチョンセミナー 3

RoomA

『泌尿器画像診断』

共催：GE ヘルスケアファーマ株式会社

座長：陣崎 雅弘 (慶應義塾大学医学部 放射線科学 (診断))

LS-3-1 『Current topics in urological imaging』

演者：中本 篤 (大阪大学大学院 医学系研究科放射線統合医学講座放射線医学教室)

12:50～13:40

打田賞受賞講演・表彰

RoomA

座長：陣崎 雅弘 (慶應義塾大学医学部 放射線科学 (診断))

：今岡いずみ (神戸大学大学院医学研究科 放射線医学分野)

口演 (消化器系部門)

肝臓と腎臓にクリゾチニブ関連の複雑性嚢胞を生じた1例

自治医科大学附属病院 放射線科 山本 彩季

口演 (泌尿生殖器系部門)

腎移植前のレシipient腎に認めた結節性代償性肥大の2例

愛知医科大学病院 放射線科 山本 貴浩

展示（消化器系部門）

胆管内乳頭状腫瘍：原発性硬化性胆管炎の経過中に肝破裂と腹膜播種を起こした1症例

慶應義塾大学医学部 放射線科学教室（診断） 屋代 香絵

展示（泌尿生殖器系部門）

左交叉性精巣転位を示したMüller管遺残症候群の1例

大阪赤十字病院 放射線診断科 日高 啓介

13:20～13:30 ACAR2026告知 RoomA

13:30～13:40 クイズ症例優秀者表彰 RoomA

13:40～14:00 JSAR総会 RoomA

14:10～14:55 Special Lecture 2 RoomA

Sponsored by : Bayer Yakuhin, Ltd.
Bayer (South East Asia) Pte. Ltd.

Moderators : Takamichi Murakami (Kobe University, Graduate School of Medicine, Japan)
: Satoshi Goshima (Hamamatsu University School of Medicine, Japan)

SL-2 『Trends and Challenges with MRI for HCC Management』

Presenter : Cher Heng Tan (Department of Diagnostic Radiology, Tan Tock Seng Hospital, Republic of Singapore, Lee Kong Chian School of Medicine, Nanyang Technological University)

15:10～16:00 ティータイムセミナー3 RoomA

『肝と脾を究める：診断の精度と確信を高めるMRIの最前線』

共催：株式会社フィリップス・ジャパン

座長：西江 昭弘（琉球大学）

TS-3-1 『Advances in Liver MRI: Deep Dive into Dynamic contrast-enhanced imaging, T2, and Diffusion-weighted images』

演者：小坂 一斗（金沢大学）

TS-3-2 『To achieve early diagnosis of early-stage pancreatic cancer: Maximizing the use of fundamental diagnostic perspectives and advanced imaging techniques.』

演者：片平 和博（熊本中央病院 放射線診断科）

17:10~18:10

Scientific Session 10 Preliminary research (4題)

RoomA

座 長 梶 靖 (島根大学医学部放射線医学講座)
渡谷 岳行 (国立国際医療センター 放射線診断科)

第37回Preliminary Research 最優秀賞・表彰

子宮腺内腫のMRI所見

京都大学大学院医学研究科 放射線医学講座 画像診断学・核医学 原田 公美

JO-PR
-01

MRエラストグラフィーによるLean NASHと非Lean NASH患者の比較研究

田中 慎二、佐藤 圭亮、後藤 和貴、本田 学、高山 幸久、吉満 研吾
福岡大学病院 放射線科

JO-PR
-02

乳癌を原発とする転移性脾腫瘍の3例

田上 利佳¹、椿 史裕²、財前 翠³、東南 達彦³、田上 秀一³、谷川 雅彦⁴、
中山 正道⁴、新井相一郎⁵
公立八女総合病院 放射線医学教室¹、大牟田市立病院 放射線科²、
久留米大学医学部 放射線医学講座³、久留米大学医学部 病理学講座⁴、
久留米大学医学部 外科学講座⁵

JO-PR
-03

非典型的MRI所見を示した卵巣明細胞癌の3例

竹山 信之^{1,2}、田代 祐基²、干川 晶弘³、上田 康雄⁴、和田あかね⁴、小川 高史⁴、
藤澤 英文¹、尾松 睦子⁵、栗原 宜子⁶、可知 真南²、片岡 香絵¹、森井 翔太¹、
福谷 光平¹、北川 嵩之¹、山本紗季帆¹、村瀬 悠也¹、堀 麻琴¹、加藤 和憲¹、
成松 英俊⁶、立澤 夏紀⁶
昭和医科大学藤が丘病院 放射線科¹、昭和大学藤が丘病院 放射線科²、
町田市民病院 病理診断科³、昭和大学藤が丘病院 病理診断科⁴、
昭和大学横浜市北部病院 病理診断科⁵、町田市民病院 放射線科⁶

JO-PR
-04

LLMを活用した日本腹部放射線学会プログラム情報の効率的抽出とデータベース化

樋本 祐紀¹、藤本 晃司²、吉田 篤史³、松本 優香¹、桐田 光弘³、原田 公美³、
木戸 晶⁴、西尾 瑞穂^{3,5}、中本 裕士³
京都大学医学部附属病院 放射線診断科¹、京都大学大学院医学研究科 高度医用画像学講座²、
京都大学大学院医学研究科 放射線医学講座 (画像診断学・核医学)³、
富山大学附属病院 放射線診断科⁴、神戸大学 未来医工学研究開発センター⁵

8:30～9:30

Scientific Session 6【JSAR-GI】 肝臓（6題）

RoomB

座 長 北尾 梓（金沢大学医薬保健研究域保健学系 医療科学領域 量子医療技術学講座）
病理コメンテーター 能登原憲司（倉敷中央病院 病理診断科）

JO-GI
-07

肝intermediate-cell carcinomaの1例

福澤 拓哉¹、吉澤恵理子¹、山田 哲¹、前原 真菜¹、岩谷 舞²、野竹 剛³、
藤永 康成¹

信州大学医学部 画像医学教室¹、信州大学医学部附属病院 臨床検査部²、
信州大学医学部 外科学教室³

JO-GI
-08

胆管内進展を示し胆管内乳頭状腫瘍との鑑別を要した肝粘液性囊
胞性腫瘍の1例

初田 直駿¹、佐藤 敏之¹、嶋田功太郎¹、金柿 光憲¹、塚本 鈴音¹、伊藤 俊亮¹、
沢村 博一¹、安藤 沙耶¹、栗山 香織¹、松原菜穂子¹、川端 和奈¹、西鉢 隆太²、
木村 弘之¹

兵庫県立尼崎総合医療センター 放射線診断科¹、
兵庫県立尼崎総合医療センター 外科・消化器外科²

JO-GI
-09

肝臓に発生した単中心性形質細胞型キャスルマン病の一例

加賀屋 駿¹、星合 壮大¹、田川 学²、松岡 亮太³、高橋 一広⁴、小田 竜也⁴、
中島 崇仁¹、南 学¹

筑波大学附属病院 放射線診断・IVR科¹、筑波大学 小児科²、筑波大学 病理診断科³、
筑波大学 消化器外科⁴

JO-GI
-10

自然壊死が疑われた肝血管肉腫の一例

向井田瑛佑¹、田村 明生¹、加藤 健一¹、吉岡 邦浩¹、片桐 弘勝²、新田 浩幸²、
西谷 匡央³、佐藤 綾香³、柳川 直樹³

岩手医科大学 放射線医学講座¹、岩手医科大学 外科学講座²、岩手医科大学 病理診断学講座³

JO-GI
-11

肝原発筋周皮腫の一例

塚元 鈴音¹、佐藤 敏之¹、初田 直駿¹、伊藤 俊亮¹、沢村 博一¹、安藤 沙耶¹、
松原菜穂子¹、嶋田功太郎¹、川端 和奈¹、栗根 健人²、北村 好史²、大江 巧人³、
金柿 光憲¹、木村 弘之¹

兵庫県立尼崎総合医療センター 放射線診断科¹、兵庫県立尼崎総合医療センター 消化器外科²、
兵庫県立尼崎総合医療センター 病理診断科³

JO-GI
-12

増大傾向を認めた肝静脈瘤の1例

池之内 穰¹、佐野 勝廣¹、田嶋 強¹、市田 洋文²、内山 明³、福村 由紀⁴、
村上 康二¹、池嶋 健一³、齋浦 明夫²、桑鶴 良平¹、青木 茂樹¹

順天堂大学医学部 放射線診断学講座¹、順天堂大学医学部 肝胆脾外科学²、
順天堂大学医学部 消化器内科学³、順天堂大学医学部 人体病理病態学⁴

9:40～10:30

モーニングセミナー2

RoomB

『Breakthrough in both speed and quality of MRI Body Imaging based on AI technology』

共催：AIRS Medical Japan G.K

座長：祖父江慶太郎（神戸大学医学部附属病院 放射線診断・IVR科）

MS-2-1 『Vendor-Neutral Deep Learning Reconstruction for Accelerated T2-Weighted Liver MRI: Reduced Scan Time and Enhanced Image Quality』

演者：Boryeong Jeong（Severance Hospital, Yonsei University College of Medicine, Republic of Korea）

MS-2-2 『SwiftMR for Abdominal MRI: Vendor-Neutral DLR Technology with Clinical Utility in Prostate Imaging』

演者：上野 嘉子（神戸大学医学部附属病院）

10:40～11:40

Scientific Session 7【JSAR-GU】 腎泌尿器・後腹膜（6題）

RoomB

座長 扇谷 芳光（昭和大学 医学部 放射線医学講座 放射線科学部門）
病理コメンテーター 大江 知里（兵庫医科大学医学部 病理学・病理診断部門）

JO-GU
-14

検診PET-CTが診断の一助となった腎盂腎杯憩室由来の腎盂癌の1例

坂本 俊宏¹、林田 佳子¹、井上 裕貴¹、轟木 陽¹、藤崎 瑛隆¹、青木 隆敏¹、
柏木 英志²、島尻 正平³、中山 敏幸³

産業医科大学 放射線科学講座¹、産業医科大学 泌尿器科学講座²、産業医科大学 第2病理学講座³

JO-GU
-15

腎洞に発生した腎平滑筋腫の1例

尾崎 槇一¹、山本 貴浩¹、高畑 恭兵¹、成田 晶子¹、松永 望¹、下平 政史¹、
川井 恒¹、鈴木耕次郎¹、黒須 春香²、伊藤 貴至³

愛知医科大学病院 放射線科¹、愛知医科大学病院 泌尿器科²、愛知医科大学病院 病理診断科³

JO-GU
-16

膀胱に発生した黄色肉芽腫の術前診断に至った1例

渡邊 剛央¹、竹下 諒¹、宗 瑞葵¹、古屋 光平¹、堤 啓¹、吉峰 俊輔¹、
宮内 潤²、山崎 裕哉³

さいたま市立病院 放射線診断科¹、さいたま市立病院 病理診断科²、
さいたま市立病院 泌尿器科³

JO-GU
-17

腎癌術後に発生した後腹膜後天性リンパ管拡張症と思われる1例

武内 嵩^{1,2}、那須 克宏¹、小泉 淳¹、堀越 琢郎¹

千葉大学医学部附属病院 放射線科¹、平塚市民病院 放射線科²

JO-GU
-18

急速な病勢進行を示した後腹膜原発悪性神経周膜腫の1例

山本 貴之¹、大野 豪¹、大西 康之¹、中井 浩嗣¹、清水 大功¹、磯田 裕義¹、
中本 裕士¹、小木曾 聡²、藤本 正数³

京都大学大学院医学研究科 放射線医学講座（画像診断学・核医学）¹、
京都大学大学院医学研究科 肝胆膵・移植外科²、京都大学大学院医学研究科 病理診断科³

JO-GU
-19

内側臍ヒダに発生したParagangliomaの1例

代田 夏彦¹、石田 尚利¹、若林ゆかり¹、田中 太郎¹、有菌 英里¹、永川 裕一²、
助田 葵³、齋藤 和博¹

東京医科大学 放射線医学分野¹、東京医科大学 消化器外科・小児外科学分野²、
東京医科大学 病理診断科³

11:50～12:40

ランチョンセミナー4

RoomB

『腹部画像診断の最前線』

共催：富士製薬工業株式会社

座長：石神 康生（九州大学大学院医学研究院 臨床放射線科学分野）

LS-4-1 『Technological Evolution in Contrast-Enhanced CT and Its Impact on Pancreatic Lesion Diagnosis』

演者：永山 泰教（熊本大学大学院 生命科学研究部 放射線診断学）

LS-4-2 『MR Fingerprinting of the Liver: Principles and Clinical Applications』

演者：佐野 勝廣（順天堂大学大学院医学研究科 放射線診断学）

15:10～16:00

ティータイムセミナー4

RoomB

『New Horizon for Clinical Radiology: How to leverage AI and MRI』

共催：Guerbet Asia Pacific Ltd

座長：Shu-Huei Shen（Taipei Veterans General Hospital, Taipei, Chinese Taipei）

TS-4-1 『Implementing Large Language Models in a Clinical Study』

演者：Jaeseung Shin（Samsung Medical Center, Sungkyunkwan University School of Medicine, Republic of Korea）

TS-4-2 『MR Imaging of Endometriosis: Then, Now, and What's Next』

演者：木戸 晶（富山大学附属病院 放射線診断科）

9:40～10:40

Scientific Session 11【JSAR-GI】胆道・胆嚢・膵臓(6題)

RoomA

座長 小坂 一斗 (金沢大学附属病院放射線部)
病理コメンテーター 能登原憲司 (倉敷中央病院 病理診断科)

JO-GI
-13

診断に苦慮した肝内胆管原発腺扁平上皮癌の一例

武川 真也¹、宗友 一晃¹、北山 貴裕¹、浅野 雄大¹、大川 七子¹、榎本 怜子¹、
檜垣 文代¹、児島 克英¹、大木 知佳³、安井 和也⁴、田端 雅弘⁵、平木 隆夫²

岡山大学病院 放射線科¹、岡山大学学術研究院医歯薬学域 放射線医学²、
岡山大学病院 病理診断科³、岡山大学大学院医歯薬学総合研究科 消化器外科学⁴、
岡山大学病院 腫瘍センター⁵

JO-GI
-14

胆管Myeloid Sarcomaの1例

谷垣 匠海¹、中本 篤¹、太田 崇詞¹、福井 秀行¹、本田 亨¹、木曾 建吾¹、
松本 頌平¹、懸高 浩規¹、巽 光朗¹、堀 雅敏¹、城戸 完介²、田原伸一郎²、
山田 大作³、富山 憲幸¹

大阪大学大学院医学系研究科 放射線統合医学講座 放射線医学¹、
大阪大学大学院医学系研究科 病態病理学講座²、
大阪大学大学院医学系研究科 外科学講座消化器外科学³

JO-GI
-15

頭蓋内原発SFTの多発臓転移の一例

永田 幹紀¹、堂前 謙介¹、市川 泰崇¹、早崎 碧泉²、湯浅 博登³、佐久間 肇¹
三重大学医学部附属病院 放射線科¹、三重大学医学部附属病院 肝胆脾移植外科²、
三重大学医学部附属病院 腫瘍病理学³

JO-GI
-17

von Hippel-Lindau病患者に発生し、消化管出血を来した稀な膵腫瘍の一例

子安 翔^{1,2,3}、大野 豪³、杉本 曉彦^{4,5}、笠井 洋祐^{2,6,7}、門野賢太郎⁶、
高橋 綾子^{2,8}、清水 大功³、長井 和之^{2,6}、波多野悦朗⁶、中本 裕士³

京都大学医学部附属病院 放射線部¹、京都大学医学部附属病院 VHL病センター²、
京都大学大学院医学研究科 放射線医学講座(画像診断学・核医学)³、
京都大学大学院医学研究科 病理診断科⁴、藤田医科大学病院 病理診断科⁵、
京都大学大学院医学研究科 肝胆脾・移植外科⁶、京都桂病院 消化器センター・外科⁷、
京都大学大学院医学研究科 眼科⁸

JO-GI
-18

広範な膵浸潤を来した膵腺房細胞癌の一例

浅野 将史¹、河合 信行¹、野田 佳史¹、加賀 徹郎¹、小澤 直人¹、岩田 翔太²、
岩下 拓司²、大久保貴史³、小林 一博³、松尾 政之¹

岐阜大学 放射線科¹、岐阜大学 消化器内科²、岐阜大学 病理診断科³

11:55～12:45

ランチョンセミナー5

RoomA

『腹部画像診断を進化させるAI技術と高精細化』

共催：キヤノンメディカルシステムズ株式会社

座長：玉田 勉（川崎医科大学 放射線診断学教室）

LS-5-1 『Abdominal MRI with Latest Technology: Current Status and Future Perspectives』

演者：大田 英揮（東北大学病院メディカルITセンター）

LS-5-2 『Initial experience of Aquilion ONE / INSIGHT Edition.
Outstanding image quality and its clinical significance.』

演者：五島 聡（浜松医科大学 放射線医学教室）

12:45～

Closing Remarks

RoomA

JSAR Poster Session 1 GI：肝臓1

座長：田辺 昌寛（山口大学大学院医学系研究科 放射線医学講座）

JP-GI
-01

胎児性肝芽腫の一例

佐野 淳徳^{1,2}、和田 憲明^{1,3}、藤田 展宏¹、石松 慶祐¹、牛島 泰宏¹、
岡本 大佑¹、田畑 公佑¹、牧瀬 智¹、大場 詩子⁴、古賀 友紀⁴、川久保尚徳⁵、
田尻 達郎⁵、糸山 昌宏⁶、相島 慎一⁶、石神 康生¹

九州大学病院 臨床放射線科¹、聖マリア病院 放射線科²、九州労災病院 放射線診断科³、
九州大学病院 小児科⁴、九州大学病院 小児外科⁵、九州大学病院 構造病態病理学⁶

JP-GI
-02

乳癌びまん性肝転移によるMetastatic carcinomatous cirrhosisの1例

小森 隆弘¹、米田 憲秀¹、小坂 一斗¹、寺田華奈子¹、寺川 裕史²、池田 博子³、
小林 聡¹

金沢大学附属病院 放射線科¹、金沢大学附属病院 乳腺外科²、金沢大学附属病院 病理診断科³

JP-GI
-03

肝細胞癌を合併した β -catenin活性化型肝細胞腺腫の1例

伊藤 大智¹、兵藤 良太^{1,2}、栗本 景介³、水野 隆史⁴、佐藤 啓⁵、佐々木素子⁶、
石津 洋二⁷、飯間 麻美^{1,2}、長縄 慎二¹

名古屋大学大学院医学系研究科 量子医学¹、
名古屋大学大学院医学系研究科 新規低侵襲画像診断法基盤開発研究寄附講座²、
名古屋大学大学院医学系研究科 消化器外科学³、名古屋大学大学院医学系研究科 腫瘍外科学⁴、
名古屋大学医学部附属病院 病理部⁵、金沢大学大学院医薬保健研究域医学系 人体病理学⁶、
名古屋大学大学院医学系研究科 消化器内科学⁷

JP-GI
-04

稀な肝原発神経内分泌腫瘍の1例

河野 洋佑、田辺 昌寛、古谷 晴紀、伊東 克能

山口大学医学部 臨床医学系放射線医学講座

JSAR Poster Session 2 GI：肝臓2

座長：山田 哲（信州大学医学部）

JP-GI
-05

肝内胆管癌との鑑別に苦慮した黄色肉芽腫性炎症の1例

古谷 晴紀、田辺 昌寛、伊原研一郎、東 麻由美、河野 洋佑、伊東 克能

山口大学大学院医学系研究科 放射線医学講座

JP-GI
-06

門脈腫瘍栓により左葉の代償性肥大が惹起され右葉切除術を施行しえた大腸癌肝転移の1例

山本 聖人¹、山本 和宏¹、米田 浩二²、西川 知宏³、波多野裕一郎⁴、
沖野 佳¹、大須賀慶悟¹

大阪医科薬科大学医学部 放射線診断学教室¹、
大阪医科薬科大学医学部 一般・消化器外科学教室²、大阪医科薬科大学医学部 内科学Ⅱ教室³、
大阪医科薬科大学医学部 病理学教室⁴

JP-GI
-07

血腫を伴った肝嚢胞腺腫の1例

山形野々香¹、兵頭 朋子¹、村瀬 貴昭¹、木村 雅友²、小野 文彰¹、杉本 幸司¹、
中居 卓也¹、佐藤 隆夫¹、石井 一成¹

近畿大学病院 放射線診断科¹、橋本市市民病院 放射線科²

JP-GI
-08

C Tガイド下生検にて術前診断可能であった門脈原発平滑筋肉腫の一例

宮澤あすみ^{1,2}、小川 遼^{2,5}、津崎 盾哉²、田村 全^{2,5}、阿部 雄太³、
原 健祐⁴、尾島 英知⁴、陣崎 雅弘²

独立行政法人国立病院機構 東京医療センター 放射線科¹、
慶應義塾大学医学部 放射線科学教室（診断）²、
慶應義塾大学医学部 外科学教室（一般・消化器）³、慶應義塾大学医学部 病理学教室⁴、
さいたま市立病院 放射線診断科⁵

JSAR Poster Session 3 GI：胆・膵

座長：兵頭 朋子（近畿大学医学部放射線医学教室 放射線診断学部門）

JP-GI
-09

Peutz-Jeghers syndrome (PJS) に合併した膵腫瘍の1例

石川 滯¹、市川 智章¹、対馬 義人¹、石渡 栞²、善如寺 暖²、清水 雄大²、
斎藤 豊和²、前原 龍郎³、久永 悦子³

群馬大学医学部附属病院 放射線診断核医学科¹、群馬大学医学部附属病院 消化器・肝臓内科²、
群馬大学医学部附属病院 病理診断科³

JP-GI
-10

膵臓への圧排や穿破を認めた膵粘液性嚢胞腺腫の1例

樋口 嶺央¹、佐野 勝廣¹、田嶋 強¹、平田 義弘²、高崎 祐介³、丸山 紀史³、
福村 由紀⁴、齋浦 明夫⁵、伊佐山浩通³、村上 康二¹、青木 茂樹¹、桑鶴 良平¹

順天堂大学医学部 放射線診断学講座¹、順天堂大学医学部 肝胆膵外科²、
順天堂大学医学部 消化器内科³、順天堂大学医学部 病理診断科⁴

JP-GI
-11

急性膵炎を繰り返した小型の破骨型多核巨細胞を伴う未分化膵癌の一例

竹下 春香¹、鈴木 秀明¹、城谷 良太¹、木村 徳宏²、西山 亮³、佐藤 浩三¹、
陣崎 雅弘⁴

慶應義塾大学 放射線科（診断）¹、済生会横浜市東部病院 病理科²、
済生会横浜市東部病院 消化器外科³、慶應義塾大学 医学部放射線科学（診断）⁴

JP-GI
-12

「Bunch of dried grapes」パターンを呈した浸潤性膵管癌の1例

Mihoko Yamazaki¹、木村 一史¹、大野 仁司¹、津嘉山博行²、相田 久美³、
荻野 健夫²、相馬 大介²、阿部 敏幸⁴、山田 葵⁴
埼玉石心会病院 放射線科¹、埼玉石心会病院 外科²、埼玉石心会病院 病理診断科³、
埼玉石心会病院 消化器内科⁴

JP-GI
-13

胆嚢に発生した脱分化型solitary fibrous tumorの1例

紺野 義浩¹、豊口 裕樹²、鹿戸 将史²、森谷 洋介³、本間 次男³、北岡 匠⁴
東北大学病院 放射線診断科¹、山形大学医学部附属病院 放射線診断科²、
山形県立中央病院 放射線科³、米沢市立病院 病理診断科⁴

JP-GI
-14

特徴的な画像所見を呈した胆嚢内乳頭状腫瘍（ICPN）の1例

伊豫田隆郁¹、市川新太郎¹、尾崎 公美¹、井口 亮太¹、岡 聡大朗¹、中原 万里¹、
長谷川花枝¹、角谷 匡俊¹、久網 雅也¹、舟山 慧¹、紅野 尚人¹、川村 謙士¹、
廣瀬 裕子¹、棚橋 裕吉¹、牛尾 貴輔¹、芳澤 暢子¹、那須 初子¹、藤広 麻由²、
森田 剛文³、五島 聡¹
浜松医科大学 放射線診断学講座¹、浜松医科大学医学部附属病院 病理診断科²、
浜松医科大学医学部附属病院 外科学第二講座³

JSAR Poster Session 4 GI：脾・後腹膜

座長：尾崎 公美（浜松医科大学）

JP-GI
-15

経時的变化が見られた後腹膜仮性嚢胞の1例

成田 晶子¹、山本 貴浩¹、谷口真梨乃¹、越川 優¹、松永 望¹、山路真也子¹、
川井 恒¹、深見 保之²、高原 大志³、鈴木耕次郎¹
愛知医科大学 放射線医学講座¹、愛知医科大学 消化器外科²、愛知医科大学病院 病理診断科³

JP-GI
-16

緩徐な増悪経過をたどり、血管腫との鑑別が困難であった脾血管肉腫の1例

関 捷一郎¹、井伊 孝徳¹、烏木 提汗¹、松本 敬子¹、斉藤 彰俊¹、遠山 敬司¹、
小山 敏雄²
山梨県立中央病院 放射線科¹、山梨県立中央病院 病理診断科²

JP-GI
-17

健常人に生じた多発慢性脾膿瘍の1例

高村 俊哉¹、古田 昭寛¹、藤原裕美子¹、日高 啓介¹、汪 洋¹、西尾 直子¹、
舌野 富貴¹、前倉 拓也¹、森 暢幸¹、塩崎 俊城¹、桜井 孝規²、森 章³
大阪赤十字病院 放射線診断科¹、大阪赤十字病院 病理診断科²、大阪赤十字病院 消化器外科³

JP-GI
-18

脾臓と骨に病変を認め、悪性腫瘍との鑑別を要したCystic Angiomatosisの一例

高橋 竜誓¹、市川 智章¹、佐野 孝昭²、佐藤 浩子³、小和瀬桂子³、江原 雅之¹、
吉原 晃生¹、対馬 義人¹、高瀬 彩¹、石川 滯¹

群馬大学 放射線診断核医学科¹、群馬大学 病理診断学講座²、群馬大学 総合医科学講座³

JP-GI
-19

脾SPN術後に増大傾向を示し、肝転移との鑑別が問題となった副脾の1例

森 大完¹、原留 弘樹¹、井上 優介⁴、田島 弘²、隈元 雄介²、一戸 昌明³、
三枝 信³

北里大学病院 放射線診断科¹、北里大学医学部 一般・小児・肝胆脾外科学²、
北里大学病院 病院病理部³、駒澤大学 医療健康科学部 診療放射線技術科学科⁴

JSAR Poster Session 5 GI：消化管・腸間膜・腹腔

座長：井上 明星（滋賀医科大学）

JP-GI
-20

Meckel憩室とmesodiverticular vascular bandによって腸閉塞をきたした1例

長谷聡一郎¹、中川 達生¹、田中絵里子²、守屋 信和²

社会医療法人財団石心会 川崎幸病院 川崎大動脈センター血管内治療科¹、
社会医療法人財団石心会 川崎幸病院 放射線診断科²

JP-GI
-21

術前化学療法が奏功した嚢胞形成性の胃外発育型胃癌の一例

井上登士郎¹、瀧川 政和¹、大森 智子¹、平川 耕大¹、浅野 雄二¹、二渡 信江²、
本多 将吾³、堀田 綾子³、齋藤 生朗³

独立行政法人国立病院機構相模原病院 放射線科¹、独立行政法人国立病院機構相模原病院 外科²、
独立行政法人国立病院機構相模原病院 病理診断科³

JP-GI
-22

術前画像診断が可能であった胃Glomus腫瘍の1例

伊藤 彰啓¹、高橋 宣貴¹、木藤 克己²、井上 武¹

愛媛県立中央病院 放射線科¹、愛媛県立中央病院 病理診断科²

JP-GI
-23

神経内分泌腫瘍との鑑別が困難であった腸間膜paragangliomaの一例

若月 開¹、有菌 茂樹¹、番 義仁¹、大西龍太郎¹、野田 敏行¹、岡 祥次郎¹、
廣井 崇¹、野口峻二郎¹、山本 有香¹、田川 弘¹、光野 重芝¹、阪口 怜奈¹、
菅 剛¹、山根登茂彦¹、石蔵 礼一¹、安藤久美子¹、成田 匡大²、山下 大祐³

神戸市立医療センター中央市民病院 放射線診断科¹、神戸市立医療センター中央市民病院 外科²、
神戸市立医療センター中央市民病院 病理診断科³

JP-GI
-24

MRIが診断に寄与した食道神経鞘腫の一例

田中 元貴¹、井上 明星¹、谷村 賢太¹、今井 勇伍¹、友澤 裕樹¹、竹林 克士²、五十川賢司³、渡邊 嘉之¹

滋賀医科大学医学部附属病院 放射線医学講座¹、滋賀医科大学医学部附属病院 消化器外科²、滋賀医科大学医学部附属病院 病理診断科³

JP-GI
-25

空腸の単形性上皮向性腸管T細胞リンパ腫と両側副腎褐色細胞腫が併発した一例

市川 珠紀¹、松本 俊郎²、小林真紀子¹、鈴木利貴央³、新田 正弘⁴、岡田 和文⁵、安田 敦⁶、中村 直哉⁷、橋本 順¹

東海大学医学部 専門診療学系画像診断学¹、アルメイダ病院 放射線科²、東海大学医学部 血液腫瘍内科³、東海大学医学部 泌尿器科⁴、東海大学医学部 消化器外科⁵、東海大学医学部 腎代謝内科⁶、東海大学医学部 病理学⁷

JSAR Poster Session 6 GU：腎・副腎・後腹膜

座長：中本 篤（大阪大学大学院医学系研究科）

JP-GU
-01

長期的経過で増大したangiomyolipoma with epithelial cystの一例

大和 徳幸、田中 賢一、遠迫 俊哉、三田村克哉、佐野村隆行、山本 由佳、西山 佳宏

香川大学医学部 放射線医学講座

JP-GU
-02

腎Anastomosing hemangiomaの1例

鍵岡 秀樹¹、八十川和哉¹、福永 健志¹、神吉 昭彦¹、檜垣 篤¹、林田 稔¹、山本 亮¹、福倉 良彦²、玉田 勉¹

川崎医科大学附属病院 放射線診断科¹、川崎医科大学附属病院 機能・代謝画像診断学²

JP-GU
-03

腎平滑筋腫の2例

佐藤 佑樹^{1,2}、児嶋 優一¹、神吉 昭彦¹、八十川和哉¹、檜垣 篤¹、山本 亮¹、福倉 良彦²、玉田 勉¹

川崎医科大学 放射線診断学教室¹、川崎医科大学 機能・代謝画像診断学教室²

JP-GU
-04

腎臓または後腹膜から生じたCIC再構成肉腫の一例

萩原 遼太¹、金井 貴宏¹、大石 万里¹、牧田 真弥¹、佐伯 美帆¹、高松 紘子¹、宗近 次朗¹、扇谷 芳光¹、黒川 聖容²、村 英美子³、平澤 優弥³、大熊遼太郎³、角田 卓也³、太田 裕崇⁴、大平 泰之⁴、瀧本 雅文⁴、矢持 淑子⁴、小田 義直⁵

昭和医科大学医学部 放射線医学講座 放射線科学部門¹、昭和医科大学病院 泌尿器科²、昭和医科大学病院 腫瘍内科³、昭和医科大学病院 臨床病理診断科⁴、九州大学大学院医学研究院 形態機能病理学講座⁵

JP-GU
-05

後腹膜2カ所にanastomosing hemangiomaを認めた1例

安村 俊宣¹、山田 香織²、松浦 永明¹、西村 元喜¹、小澤 奈々³、徳田 文太⁴、
多賀 英人⁵、小田裕太郎⁵、井田 喜之⁵、前田 英子⁶、古株 哲也⁶、渡邊 仁⁷

京都中部総合医療センター 放射線科¹、京都第一赤十字病院 放射線診断科²、
京都第二赤十字病院 放射線診断科³、京都府立医科大学附属医院 放射線診断治療学⁴、
京都府立医科大学附属医院 泌尿器外科⁵、京都府立医科大学附属医院 産婦人科⁶、
京都府立医科大学附属医院 病理診断科⁷

JP-GU
-06

遺伝性平滑筋腫症関連腎細胞癌（HLRCC）の1例

田村謙太郎¹、太田誠一郎¹、小濱 祐樹¹、花岡 良太¹、村山 和宏¹、井上 政則¹、
全並 賢二²、高原 健²、白木 良一²、南口早智子³

藤田医科大学 放射線医学教室¹、藤田医科大学 泌尿器科²、藤田医科大学 病理診断科³

JSAR Poster Session 7 GU：膀胱・前立腺・精巣

座長：竹内 充（ラジオロネット東海）

JP-GU
-07

急速に増大した膀胱マラコブラキアの1例

山本 貴浩¹、尾崎 慎一¹、成田 晶子¹、松永 望¹、池田 秀次¹、川井 恒¹、
鈴木耕次郎¹、黒須 春香²、伊藤 貴至³

愛知医科大学病院 放射線科¹、愛知医科大学病院 泌尿器科²、愛知医科大学病院 病理診断科³

JP-GU
-08

脂肪抑制T1強調像で著明な高信号を呈した精巣マラコブラキアの1例

八木 文子¹、秋田 大宇¹、小坂 威雄²、上野 彰久³、大喜多 肇³、大家 基嗣²、
陣崎 雅弘¹

慶應義塾大学 放射線科学教室（診断）¹、慶應義塾大学医学部 泌尿器科学教室²、
慶應義塾大学病院 病理診断部³

JP-GU
-09

粘液壺型膀胱腺癌の1例

角谷 嘉亮¹、大筒 将希¹、古川 真大¹、谷村 伊代¹、茅橋 正憲¹、片桐垂矢子¹、
酒徳 直明²、津山 翔³、宮城 徹³、片柳 和義³、香田 渉¹、小林 健¹

金沢医科大学 放射線医学¹、石川県立中央病院 泌尿器科²、石川県立中央病院 病理診断科³

JP-GU
-10

前立腺STUMP（stromal tumor of uncertain malignant potential）の1例

丸久 拓真¹、高橋 駿介¹、伊藤 久尊¹、中下 悟¹、小山 貴¹、杉山 恭平²、
能登原憲司³

倉敷中央病院 放射線診断科¹、倉敷中央病院 泌尿器科²、倉敷中央病院 病理診断科³

JP-GU
-11

若年成人に発生した膀胱原発腎外性腎芽腫の1例

野々山海斗^{1,2}、馬越 弘泰²、松島 正哉¹、伊藤 信嗣²、服部 竜也³、黒川 寛史³、
山本 宗平⁴、酒井 優⁴、長縄 慎二¹

名古屋大学 放射線科¹、安城更生病院 放射線診断科²、安城更生病院 泌尿器科³、
安城更生病院 病理診断科⁴

JP-GU
-12

原発巣の特定が困難な同時性の膀胱・膵臓小細胞神経内分泌癌の一例

西野 有香¹、南 哲弥¹、柴田 哲志¹、三浦 聖子¹、國井建司郎²、向井 強³、
尾山 武⁴、星 大輔^{5,6}、近藤 環¹、太田 清隆¹、望月 孝史¹

金沢医科大学 放射線医学¹、金沢医科大学 泌尿器科学²、金沢医科大学 消化器内科³、
金沢医科大学 臨床病理学⁴、金沢医科大学 病院病理部⁵、金沢医科大学 病理学 I⁶

JSAR Poster Session 8 GU：子宮

座長：北井 里実（がん研有明病院）

JP-GU
-13

MRIで子宮平滑筋腫由来が疑われたが、すべて肉腫成分であった子宮肉腫の2例

松谷 裕貴¹、中井 豪¹、大村 尚子¹、戸田 壮¹、藤谷 知弘¹、松岡 俊裕¹、
山田 隆司²、山本 和宏¹、大須賀慶悟¹

大阪医科薬科大学 放射線診断学教室¹、大阪医科薬科大学 病理学教室²

JP-GU
-14

2型子宮腺筋症を背景に発生したと考えられる子宮体部明細胞癌の1例

森脇 聡美¹、權田 拓郎¹、山路 大輔¹、北尾慎一郎¹、夕永 裕士¹、村上 敦史¹、
落合 諒也¹、平元 大貴¹、桑本 聡史²、石井 弘司²、藤井 進也¹

鳥取大学医学部 統合内科医学講座 画像診断治療学分野¹、鳥取大学医学部 病理学講座²

JP-GU
-15

脂肪を含有した子宮内膜間質肉腫（high grade）の一例

信澤 宏¹、寺戸 雄一²

大田池上病院 放射線診断科¹、川崎幸病院 病理科²

JP-GU
-16

巨大嚢胞性腫瘍の像を呈した胎盤血管腫の1例

伊藤 浩一¹、扇 和之¹、宮内 彰人²、熊坂 利夫³、土谷麻衣子³、裴 有安³、
山下 晶祥¹、横手 宏之¹、佃 俊二¹

日本赤十字社医療センター 放射線科¹、日本赤十字社医療センター 産婦人科²、
日本赤十字社医療センター 病理部³

JP-GU
-17

分葉状頸管腺過形成の経過観察中にT2WI所見から子宮頸部胃型腺癌疑いを指摘しえた2例

新山 貴仁¹、木戸 晶¹、川部 秀人²、樋本 祐紀⁵、吉本 英生³、山口 健⁶、
山内 直岳⁴、松井 一裕⁴、南口早智子⁷、万代 昌紀⁶、野口 京¹

富山大学医学部 放射線診断・治療学講座¹、富山県済生会高岡病院 放射線診断科²、
富山県済生会高岡病院 産婦人科³、富山県済生会高岡病院 病理診断科⁴、
京都大学医学部附属病院 放射線診断科⁵、京都大学医学部附属病院 産婦人科⁶、
藤田医科大学病院 病理診断科⁷

JSAR Poster Session 9 GU：子宮・卵巣卵管1

座長：伊良波裕子（琉球大学病院）

JP-GU
-18

Polypoid endometriosisと鑑別が困難であったIntravenous leiomyomatosisの一例

織原 衣利¹、御須 学¹、大崎 奈々¹、千田晋太郎¹、潮田 隆一¹、清水 和彦²、陣崎 雅弘³

足利赤十字病院 放射線科¹、足利赤十字病院 病理診断科²、慶應義塾大学医学部 放射線科学³

JP-GU
-19

子宮体癌に子宮腺筋症を背景とした筋層内子宮腺肉腫が併存した一例

田中絵里子¹、青木 利夫¹、星本 数種²、鹿島 正隆¹、守屋 信和¹

川崎幸病院 放射線診断科¹、川崎幸病院 病理診断科²

JP-GU
-20

卵巣原発solid pseudopapillary neoplasmの一例

堀越 琢郎¹、那須 克宏²、吉田 薫¹、奥谷 理恵³、楯 真一³、甲賀かをり³、岸本 充⁴、高地 祐輔⁴、宇野 隆⁵

千葉大学医学部附属病院 放射線科¹、千葉大学医学部附属病院 画像診断センター²、千葉大学大学院医学研究院 産婦人科学講座³、千葉大学大学院医学研究院 病態病理学⁴、千葉大学大学院医学研究院 画像診断・放射線腫瘍学⁵

JP-GU
-21

卵巣悪性ブレンナー腫瘍の一例

大崎 奈々¹、御須 学¹、織原 衣利¹、千田晋太郎¹、潮田 隆一¹、清水 和彦²、陣崎 雅弘³

足利赤十字病院 放射線診断科¹、足利赤十字病院 病理診断科²、慶應義塾大学医学部 放射線科学教室（診断）³

JP-GU
-22

閉経後女性に発生した卵巣卵黄嚢腫瘍の1例

宗近 次朗¹、大石 万里¹、牧田 真弥¹、萩原 遼太¹、佐伯 美帆¹、金井 貴宏¹、高松 紘子¹、扇谷 芳光¹、中林 誠²、長島 稔²、三村 貴志²、松本 光司²、九島 巳樹³

昭和医科大学医学部 放射線医学講座¹、昭和医科大学医学部 産婦人科学講座²、昭和医科大学江東豊洲病院 臨床病理診断科³

JSAR Poster Session 10 GU：子宮・卵巣卵管2

座長：大彌 歩（信州大学医学部）

JP-GU
-23

腹壁および骨盤内に多発し術後長期経過後に増大した異物肉芽腫の1例

小林 彩¹、松田 恵¹、越智 仁美¹、海老原るい¹、津田 孝治¹、倉田 美恵²、北澤 理子²、城戸 輝仁¹

愛媛大学医学部附属病院 放射線科¹、愛媛大学医学部附属病院 病理診断科²

JP-GU
-24

卵巣に生じた軟骨肉腫の1例

佐谷 望¹、佐藤 友美¹、柳垣 聡¹、加賀谷由里子¹、松浦 智徳¹、
齋藤 悠²、渡部 洋³、山田 隆之¹

東北医科薬科大学 放射線医学¹、東北医科薬科大学病院 病理診断科²、
東北医科薬科大学 産婦人科学³

JP-GU
-25

卵巣成熟奇形腫の悪性転化に生じたアポクリン癌の一例

脇田 佑哉¹、岡田 博司¹、井上 正義¹、下田絵美子¹、芳賀 真代¹、田口 秀彦¹、
齋藤 夏彦¹、力久 翔太¹、千原 剛²、山内 周²、中平 理恵³

市立東大阪医療センター 放射線科¹、市立東大阪医療センター 病理診断科²、
市立東大阪医療センター 産婦人科³

JP-GU
-26

卵巣微小嚢胞間質性腫瘍 (microcystic stromal tumor) の一例

竹内麻由美¹、松崎 健司^{1,2}、坂東 良美³、西村 正人⁴、原田 雅史¹

徳島大学医学部 放射線科¹、徳島文理大学 診療放射線学科²、徳島大学病院 病理部³、
徳島大学医学部 産婦人科⁴

JP-GU
-27

漿液性卵管上皮内癌が併存した癌肉腫の一例

谷尾 宣子¹、加茂 実武¹、村石 懐¹、檜山 智子²、平田 哲也²、牛草 健³、
鹿股 直樹³、栗原 泰之¹

聖路加国際病院 放射線科¹、聖路加国際病院 女性総合診療科²、聖路加国際病院 病理科³

JP-GU
-28

顕著な骨盤内リンパ節転移を伴った子宮原発PEComaの1例

平 克彦¹、高濱 潤子¹、正田 麻紀¹、正田 哲也¹、前田 新作¹、西本 優子¹、
石田 英和²、森田 剛平²

奈良県総合医療センター 放射線診断科¹、奈良県総合医療センター 病理診断科²

クイズ展示

JP-Q
-01

島根大学 医学部 放射線医学講座¹、島根大学医学部 泌尿器科学講座²、
島根大学医学部附属病院 病理部³

吉田 理佳¹、小松原悠生¹、村田 杏奈¹、永井 秀征¹、吉廻 毅¹、三谷 一貴²、
小川 貢平²、和田耕一郎²、荒木明日香³、楳 靖¹

JP-Q
-02

がん研究会 有明病院 画像診断部¹、がん研究会 がん研究所 病理部²、
がん研究会 有明病院 婦人科³、がん研究会 有明病院 病理部⁴

田中優美子¹、外岡 暁子^{2,4}、青木 洋一³、金尾 祐之³

JP-Q
-03

倉敷中央病院 放射線診断科¹、倉敷中央病院 外科²、倉敷中央病院 病理診断科³

小山 貴¹、長久 吉雄²、能登原憲司³

JP-Q
-04

東海大学医学部 専門診療学系画像診断学¹、東海大学医学部 基盤診療学系病理診断学²、
東海大学医学部 内科学系血液・腫瘍内科学³、大分市医師会立アルメイダ病院 放射線科⁴

小林真紀子¹、市川 珠紀¹、中村 直哉²、町田真一郎³、岩田 紫乃³、松本 俊郎⁴、
橋本 順¹

JP-Q
-05

関西医科大学総合医療センター 放射線科¹、関西医科大学総合医療センター 病理診断科²、
関西医科大学 放射線科³

南 恒太郎^{1,3}、鶴崎 正勝¹、福田 将啓¹、志賀 淑子¹、何澤 信礼¹、吉田 謙¹、
宇都宮啓太¹、植村 芳子²、谷川 昇³

JP-Q
-06

滋賀医科大学医学部附属病院 放射線医学講座¹、滋賀医科大学 外科学講座²、
滋賀医科大学 病理診断科³

関 晃吉¹、井上 明星¹、小島 正継²、藤本 汐莉³、渡邊 嘉之¹

JP-Q
-07

浜松医科大学 放射線診断学講座

尾崎 公美、長谷川花枝、伊豫田隆郁、舟山 慧、棚橋 裕吉、市川新太郎、
五島 聡